**Anatomía Patológica »
El diagnóstico, de la biología a la terapia
» Palacio de Exposiciones y Congresos »
Santander » 20-23 mayo, 2015**

Índice de Comunicaciones »



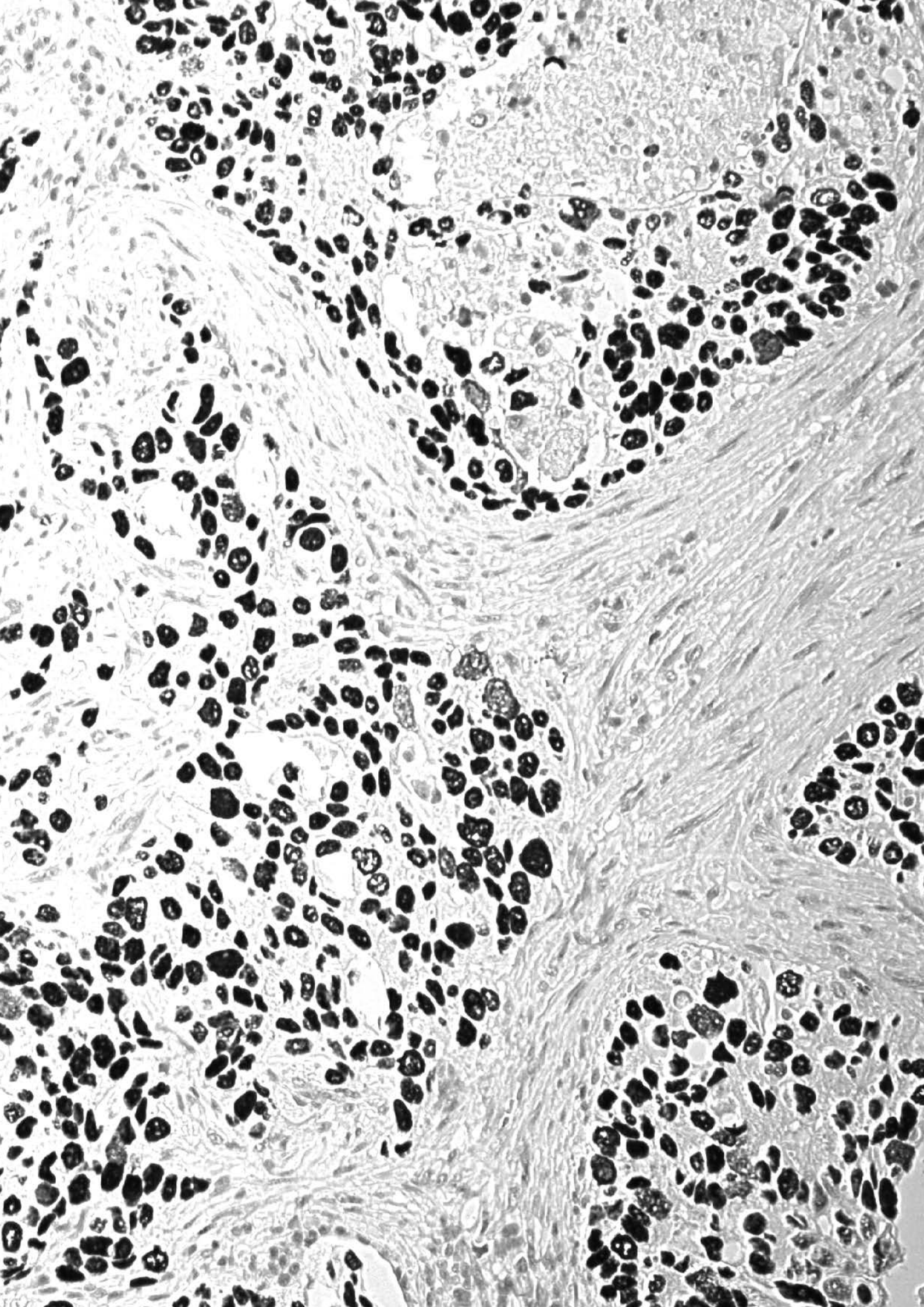

Índice de Comunicaciones »

CATEGORÍA	ÁREA TEMÁTICA	ID	TÍTULO	NOMBRE	APELLIDOS	CENTRO DE TRABAJO
SESIÓN PRESIDENCIAL	SEAP 04 Patología respiratoria, pleural y cardiovascular	292	Impacto del diagnóstico multidisciplinar de la patología intersticial pulmonar sobre la detección de enfermedades sistémicas de base	José	Ramirez Ruz	ANATOMÍA PATOLÓGICA. HOSPITAL CLÍNICO.
SESIÓN PRESIDENCIAL	SEAP 11 Hematopatología	394	Inactivación de prdm1/blimp1 en leucemia linfática crónica	Antonio	Martinez Pozo	HOSPITAL CLINIC
SESIÓN PRESIDENCIAL	SEAP 17 Nuevas tecnologías: Patología molecular e Inmunohistoquímica	339	Consecuencias prácticas de la secuenciación masiva en la identificación de dianas terapéuticas.	Silvia E.	Morales Garcia	MD ANDERSON CANCER CENTER
SESIÓN PRESIDENCIAL	SEAP 17 Nuevas tecnologías: Patología molecular e Inmunohistoquímica	623	Monitorización de la respuesta al tratamiento anti-egfr en pacientes con cáncer de pulmón de célula no pequeña mediante cuantificación de la carga mutacional en ADN tumoral circulante	Beatriz	Bellosillo Paricio	HOSPITAL DEL MAR
SESIÓN PRESIDENCIAL	SEC 09 PAAF de tiroides	282	Contribución del estudio mutacional de braf p.V600e en la detección de carcinoma papilar en punción aspirativa con aguja fina de tiroides	Maria Rosa	Bella Cueto	UDIAT C.D.- CORPORACIÓ SANITÀRIA PARC TAULÍ
PRESENTACION ORAL	SEAP 01 Patología autopsica	242	Diagnóstico de vasculitis sistémica en la autopsia clínica en el complejo hospitalario de Toledo	Francisco Javier	Diaz Crespo	HOSPITAL VIRGEN DE LA SALUD DE TOLEDO
PRESENTACION ORAL	SEAP 01 Patología autopsica	243	Características histopatológicas de hipófisis postmortem: clasificación y correlación clínico-patológica en estudio retrospectivo en el mayor centro de referencia en Portugal	Santiago	Ortiz Fernández	CENTRO HOSPITALAR LISBOA NORTE - HOSPITAL DE SANTA MARIA
PRESENTACION ORAL	SEAP 01 Patología autopsica	547	Resonancia magnética post-mortem del sistema nervioso central fetal y perinatal	Alfons	Nadal	HOSPITAL CLÍNICO DE BARCELONA
PRESENTACION ORAL	SEAP 02 Patología ósea y de partes blandas	438	Estudio del gen usp6 en el diagnóstico diferencial (en biopsia trocar) de neoplasias ricas células gigantes	David	Marcilla Plaza	UGIC VIRGEN DEL ROCÍO -LA MERCED. HUVR
PRESENTACION ORAL	SEAP 02 Patología ósea y de partes blandas	639	Estudio epidemiológico, descriptivo, transversal y multicéntrico para análisis mutacional e inmunohistoquímico en pacientes diagnosticados de tumor del estroma gastrointestinal (gist) c-kit negativo	Luis	Ortega Medina	HOSPITAL CLÍNICO SAN CARLOS
PRESENTACION ORAL	SEAP 03 Patología mamaria	209	Changing the way we assess her2 in breast cancer	Carlos	Castera Redal	HOSPITAL LLUÍS ALCANYÍS

PRESENTACION ORAL	SEAP 03 Patología mamaria	347	Perfil de riesgo determinado por prosigna (pam50) y su correlación con las características clínico-patológicas en pacientes con cáncer de mama	Lina	Daoud	HOSPITAL FUNDACIÓN JIMÉNEZ DÍAZ
PRESENTACION ORAL	SEAP 03 Patología mamaria	425	Estudio de factores predictivos de respuesta patológica a quimioterapia neoadyuvante en el cáncer de mama re positivos y her2 negativo.	Ana Isabel	Lavado Fernández	HOSPITAL CLÍNICO UNIVERSITARIO VIRGEN DE LA VICTORIA
PRESENTACION ORAL	SEAP 03 Patología mamaria	532	Correlación de mamaprint con las principales variables clinicopatológicas en carcinoma de mama.	Alberto	Gallardo Alcañiz	CLINICA GIRONA
PRESENTACION ORAL	SEAP 04 Patología respiratoria, pleural y cardiovascular	543	Determinación de alk en carcinoma de pulmón no microcítico en un centro de referencia en red	Greissy Tibisay	Vázquez Benítez	HOSPITAL UNIVERSITARIO 12 DE OCTUBRE
PRESENTACION ORAL	SEAP 04 Patología respiratoria, pleural y cardiovascular	549	Neoplasias malignas en el explante pulmonar. Incidencia del hospital universitario puerta de hierro-majadahonda	Javier	Martín López	HOSPITAL UNIVERSITARIO PUERTA DE HIERRO
PRESENTACION ORAL	SEAP 04 Patología respiratoria, pleural y cardiovascular	596	Significado de la expresión de marcadores de células madre en adenocarcinomas pulmonares estadios i y ii (n0)	Paula	Toro	HOSPITAL GENERAL UNIVERSITARIO DE ELCHE
PRESENTACION ORAL	SEAP 04 Patología respiratoria, pleural y cardiovascular	647	Complejo de carney en donante de órganos diagnosticado en biopsia intraoperatoria	Steliana Florina	Racean	HOSPITAL UNIVERSITARIO MARQUES DE VALDECILLA
PRESENTACION ORAL	SEAP 05 Dermatopatología	125	Estudio comparativo entre el test cobas® 4800 brafv600 y la inmunohistoquímica anti-brafv600e para la detección de la mutación braf en muestras de melanoma	Erica	Riveiro-Meireles	HOSPITAL UNIVERSITARIO 12 DE OCTUBRE
PRESENTACION ORAL	SEAP 05 Dermatopatología	131	La expresión inmunohistoquímica de p16, p62 y dek permite distinguir nevus de melanoma ganglionar	Maria	Urbanowicz	HOSPITAL UNIVERSITARIO 12 DE OCTUBRE
PRESENTACION ORAL	SEAP 05 Dermatopatología	581	Enfermedad de paget extramamaria vulvar familiar	Margarita Estela	Jo Velasco	HOSPITAL UNIVERSITARIO FUNDACION JIMENEZ DIAZ
PRESENTACION ORAL	SEAP 06 Patología endocrina	115	Expresión inmunohistoquímica de unr como posible marcador pronóstico en los adenocarcinomas biliopancreáticos de bajo grado	Rodrigo	Ramirez Mora	HOSPITAL CLÍNICO SAN CARLO MADRID
PRESENTACION ORAL	SEAP 06 Patología endocrina	117	Uso de la expresión de stag2 y del grado de diferenciación en la predicción de la supervivencia libre de enfermedad en pacientes con adenocarcinoma de cabeza de páncreas	Rodrigo	Ramirez Mora	HOSPITAL CLÍNICO SAN CARLO MADRID
PRESENTACION ORAL	SEAP 06 Patología endocrina	462	Relación entre la mutación del gen braf en carcinoma papilar de tiroides y las características de los ganglios linfáticos procedentes de linfadenectomía cervical, analizados mediante la técnica osna	Jordi	Temprana Salvador	HOSPITAL UNIVERSITARI VALL D'HEBRON
PRESENTACION ORAL	SEAP 07 Patología gastrointestinal y hepatología	13	Expresión proteica asociada al pronóstico del carcinoma colorrectal no metastásico vs. Metastásico tras una media de seguimiento de 103 meses	Sofía	Del Carmen Martínez	COMPLEJO ASISTENCIAL DE SALAMANCA. HOSPITAL CLÍNICO

PRESENTACION ORAL	SEAP 07 Patología gastrointestinal y hepatología	298	Informe protocolizado y respuesta al tratamiento neoadyuvante en los casos de adenocarcinoma ductal de páncreas de resecabilidad borderline intervenidos quirúrgicamente.	Teresa	Serrano Piñol	HOSPITAL UNIVERSITARIO DE BELLVITGE
PRESENTACION ORAL	SEAP 07 Patología gastrointestinal y hepatología	361	Relación de la metilación del gen wasf3 con el desarrollo del cáncer colorrectal y la histología de adenocarcinoma serrado.	Pablo	Conesa Zamora	HOSPITAL UNIVERSITARIO SANTA LUCÍA
PRESENTACION ORAL	SEAP 07 Patología gastrointestinal y hepatología	365	Incidencia de las mutaciones implicadas en la poliposis asociada a mutyh en distintos grupos de pacientes con patología neoplásica colorrectal.	Pablo	Conesa Zamora	HOSPITAL UNIVERSITARIO SANTA LUCÍA
PRESENTACION ORAL	SEAP 07 Patología gastrointestinal y hepatología	441	Síndrome de lynch en el programa de consejo genético en cáncer de la comunidad valenciana: infradiagnóstico y propuestas de mejora	Cristina	Alenda González	HGU ALICANTE
PRESENTACION ORAL	SEAP 08 Uropatología y nefrouropatología	26	Leiomiomatosis hereditaria asociada a carcinoma renal: a propósito de 3 casos	Miguel Ángel	Resano Abarzuza	COMPLEJO HOSPITALARIO DE NAVARRA
PRESENTACION ORAL	SEAP 08 Uropatología y nefrouropatología	239	Características histológicas y correlación clínica de una cohorte de pacientes con glomerulonefritis proliferativa extracapilar pauci-inmune	Francisco Javier	Diaz Crespo	HOSPITAL VIRGEN DE LA SALUD DE TOLEDO
PRESENTACION ORAL	SEAP 08 Uropatología y nefrouropatología	256	Un panel de cuatro marcadores inmunohistoquímicos es útil en el diagnóstico diferencial de tumores renales quísticos multiloculares	Claudio	Lizarralde Gómez	HOSPITAL GENERAL UNIVERSITARIO DE ELCHE
PRESENTACION ORAL	SEAP 08 Uropatología y nefrouropatología	658	Carcinomas mucinosos tubulares fusiformes: estudio clínico-patológico, inmunohistoquímico y citogenético de 16 casos.	Francisco Javier	Queipo Gutiérrez	HOSPITAL SAN JORGE
PRESENTACION ORAL	SEAP 09 Patología ginecológica	493	Ultraestadificación en la biopsia selectiva de ganglio centinela en cancer de endometrio: experiencia del hospital universitario la paz	Maria Elena	López Ruiz	HOSPITAL UNIVERSITARIO LA PAZ
PRESENTACION ORAL	SEAP 10 Patología cabeza y cuello	294	La sobreexpresión de p16ink4a y su valor pronóstico en los carcinomas de células escamosas de laringe vph negativos	Alfons	Nadal	HOSPITAL CLÍNIC DE BARCELONA
PRESENTACION ORAL	SEAP 10 Patología cabeza y cuello	505	Correlation of p16 stain pattern with hpv genotypes and histology in head and neck squamous lesions	Luis	Perez-Casanova	HOSPITAL UNIVERSITARI DE BELLVITGE
PRESENTACION ORAL	SEAP 11 Hematopatología	80	Cd30 expression by both b and t-cells, a frequent finding in angioimmunoblastic t-cell lymphoma	Arantza	Onaindia	HUMV
PRESENTACION ORAL	SEAP 11 Hematopatología	573	Sarcoma de células dendríticas foliculares vs pseudotumor inflamatorio: continuum histológico y peculiaridades del diagnóstico diferencial	Iban	Aldecoa Ansorregui	HOSPITAL CLINIC UNIVERSITARI
PRESENTACION ORAL	SEAP 12 Neuropatología	61	Un modelo multivariable para la predicción de recurrencia en meningiomas	Juan	Ruiz Martin	HOSPITAL VIRGEN DE LA SALUD

PRESENTACION ORAL	SEAP 12 Neuropatología	591	Asociación de la ausencia de pérdida de heterocigosidad del gen pten en el glioblastoma con otros parámetros pronósticos relevantes.	José Luis	Solórzano Rendón	CLÍNICA UNIVERSIDAD DE NAVARRA
PRESENTACION ORAL	SEAP 12 Neuropatología	655	El efecto de la inmunoterapia con células dendríticas en el glioblastoma y su relación con la presencia de macrófagos intratumorales.	Miguel	Idoate Gastearena	CLÍNICA UNIVERSIDAD DE NAVARRA
PRESENTACION ORAL	SEAP 17 Nuevas tecnologías: Patología molecular e Inmunohistoquímica	20	Características genéticas del cáncer de recto localmente avanzado y respuesta al tratamiento radio-quimioterápico en neoadyuvancia	Cristina	González Velasco	COMPLEJO ASISTENCIAL UNIVERSITARIO DE SALAMANCA
PRESENTACION ORAL	SEAP 17 Nuevas tecnologías: Patología molecular e Inmunohistoquímica	331	Cambios nucleares estructurales asociados con cambios genéticos compatibles con el fenómeno de cromotripsis en neuroblastomas	Susana	Martín Vañó	FACULTAD DE MEDICINA Y ODONTOLOGÍA
PRESENTACION ORAL	SEAP 17 Nuevas tecnologías: Patología molecular e Inmunohistoquímica	464	Mutaciones en kras y amplificación de egfr como factores predictivos de respuesta a inhibidores de tirosina quinasa en pacientes estadio iv con cáncer de pulmón no escamoso de célula no pequeña, egfr nativo	Virginia	De Lucas López	FUNDACIÓN JIMÉNEZ DÍAZ
PRESENTACION ORAL	SEAP 17 Nuevas tecnologías: Patología molecular e Inmunohistoquímica	618	Detección de mutaciones en braf mediante el sistema idylla	Beatriz	Bellosillo Paricio	HOSPITAL DEL MAR
PRESENTACION ORAL	SEAP 19 Calidad, Gestión y Acreditación	444	Estandarización del procesado de biopsias de médula ósea para estudio moleculares, genéticos e inmunohistoquímicos.	Blanca	Gonzalez Farre	HOSPITAL CLINIC
PRESENTACION ORAL	SEAP 19 Calidad, Gestión y Acreditación	494	La acreditación de los laboratorios de anatomía patológica: un reto posible	Marta	Terricabras Carol	ALTHIA HEALTH SL
PRESENTACION ORAL	SEAP 19 Calidad, Gestión y Acreditación	516	Mejora de la calidad en la determinacion de alteraciones genéticas con implicaciones terapeuticas mediante sondas surefish. Estudio comparativo con sondas tradicionales.	Olga	Balague Ponz	DEPARTAMENTO DE ANATOMÍA PATOLÓGICA. HOSPITAL CLINIC DE BARCELONA
PRESENTACION ORAL	SEAP 20 Técnicos de Anatomía Patológica (TEAP)	170	Calidad: concordancia interobservador, segunda opinión por microscopía vs telepatología.	Julian	Sanz Ortega	CLINICO SAN CARLOS
PRESENTACION ORAL	SEAP 21 Otras	355	Circuito de recogida de muestras de tejido de muestras procedentes de paacientes con retinoblastoma y melanoma uveal	Sofia	Pereira Gallardo	HOSPITAL UNIVERSITARIO VIRGEN MACARENA
PRESENTACION ORAL	SEAP 21 Otras	664	Evidence for mesothelial-to-mesenchymal transition participation in the pathogenesis of peritoneal adhesions	Carmen	Bárcena Garcia	HOSPITAL 12 DE OCTUBRE
PRESENTACION ORAL	SEC 01 Citopatología del cuello uterino. Programas y vacunas	104	Experiencia de 4 años de co-test en el cribado de cáncer de cuello uterino. Aumento de casos cin2 + y de lesiones citológicas	Rosa	Oncins	HOSPITAL DE BARBASTRO

PRESENTACION ORAL	SEC 01 Citopatología del cuello uterino. Programas y vacunas	577	Estudio prospectivo de co-testing hpv/ citología en un modelo oportunista de cribado de cáncer de cérvix en 1.532 Mujeres en madrid mediante rnam.	Rosario	Granados Carreño	HOSPITAL UNIVERSITARIO DE GETAFE
PRESENTACION ORAL	SEC 02 Citopatología respiratoria y mediastino	388	Analisis de la traslocacion alk en extensiones citológicas teñidas: tiempo de ampliar beneficios terapéuticos a pacientes con cpm. Procedimientos y comparación de dos sondas comerciales	María Dolores	Lozano Escario	CLÍNICA UNIVERSIDAD DE NAVARRA
PRESENTACION ORAL	SEC 03 Líquidos y derrames serosos	138	Utilidad diagnóstica de la detección de la delección 9p21 mediante hibridación in situ fluorescente (fish) en citología de líquido pleural	Raquel	Albero González	HOSPITAL DEL MAR, BARCELONA
PRESENTACION ORAL	SEC 04 Citopatología genitourinaria	305	La asociación de grupos celulares no atípicos con carcinoma urotelial en la citología urinaria justifica su consideración como categoría diagnóstica. Análisis de 1.853 Casos	Rosario	Granados Carreño	HOSPITAL UNIVERSITARIO DE GETAFE
PRESENTACION ORAL	SEC 06 Citopatología gastrointestinal, hígado, páncreas y retroperitoneo	458	Citología y rt-pcr de los lavados peritoneales de pacientes con cáncer gástrico: revisión de 53 casos	Nuria	Ruiz Roig	HOSPITAL UNIVERSITARIO DE BELLVITGE
PRESENTACION ORAL	SEPAF 06 Otros (Patología forense)	377	Nuevas técnicas de valoración forense en la práctica diaria: la realidad aumentada.	Rosa	Camacho Santos	INSTITUTO DE MEDICINA LEGAL DE VALENCIA
PRESENTACION ORAL	SEPAF 06 Otros (Patología forense)	447	Mortalidad por causas violentas y práctica de autopsias médico-forenses en españa.	Pedro Manuel	Garamendi González	IML HUELVA
PÓSTER DIGITAL	SEAP 01 Patología autopsica	16	Metástasis cerebelosa como forma de presentación de un tumor de origen desconocido: un caso autopsico	Ana	Teijo Quintáns	COMPLEXO HOSPITALARIO UNIERSITARIO A CORUÑA
PÓSTER DIGITAL	SEAP 01 Patología autopsica	206	Endocarditis infecciosa derecha , afectacion tricuspidea y pulmonar en paciente sin factores de riesgo conocidos :un caso autopsico.	Ivet	Bescansa Pous	HOSPITAL UNIVERSITARIO A CORUÑA
PÓSTER DIGITAL	SEAP 01 Patología autopsica	237	Apoplejía hipofisaria fatal: a propósito de un caso presentándose con alteración del comportamiento	Francisco Jose	Tortosa Vallecillos	CENTRO HOSPITALAR LISBOA NORTE, EPE - HOSPITAL DE SANTA MARIA
PÓSTER DIGITAL	SEAP 01 Patología autopsica	362	Miocardopatía arritmogénica: patocronia evolutiva de las lesiones morfológicas hasta la degeneración fibrograsa	Beatriz	Ocaña Castillo	HOSPITAL UNIVERSITARIO REINA SOFIA (MURCIA)
PÓSTER DIGITAL	SEAP 01 Patología autopsica	521	Síndrome de ellis- van creveld (displasia condroectodérmica) en feto masculino de 21 semanas de gestación.	Juan Luis	Gutiérrez Cierco	HOSPITAL UNIVERSITARIO VIRGEN MACARENA
PÓSTER DIGITAL	SEAP 01 Patología autopsica	676	Leucostasis pulmonar: un caso de autopsia con fines docentes.	Bibiana Matilde	Bernal Gómez	ESCUELA DE MEDICINA UNIVERSIDAD PEDAGÓGICA Y TECNOLÓGICA DE COLOMBIA
PÓSTER DIGITAL	SEAP 02 Patología ósea y de partes blandas	35	Tumor de células granulares de partes blandas: una entidad poco frecuente	María Del Valle	Rodríguez Santás	HOSPITAL DE LA SANTA CREU I SANT PAU
PÓSTER DIGITAL	SEAP 02 Patología ósea y de partes blandas	36	Leiomioma óseo primario: descripción de dos casos y revisión de la literatura.	Celina Paola	Vsaszek Gamez	HOSPITAL DE LA SANTA CREU I SANT PAU

PÓSTER DIGITAL	SEAP 02 Patología ósea y de partes blandas	52	Un caso de osteocondroma subungueal	Ana Isabel	Romero Ortiz	COMPLEJO HOSPITALARIO UNIVERSITARIO DE GRANADA
PÓSTER DIGITAL	SEAP 02 Patología ósea y de partes blandas	57	Tumor fibroso solitario extrapleural: presentación de un caso retrorectal.	María José	Añón Requena	HOSPITAL UNIVERSITARIO PUERTO REAL
PÓSTER DIGITAL	SEAP 02 Patología ósea y de partes blandas	96	Osteoblastoma en región maxilofacial	Ana	Teijo Quintáns	COMPLEXO HOSPITALARIO UNIERSITARIO A CORUÑA
PÓSTER DIGITAL	SEAP 02 Patología ósea y de partes blandas	118	Sarcoma fibromixioide de bajo grado (con rosetas gigantes) de pared torácica	Jesús Alberto	Veiga Barreiro	CHU A CORUÑA
PÓSTER DIGITAL	SEAP 02 Patología ósea y de partes blandas	160	Osteosarcoma parostal de cuello femoral con infiltración medular	Josefa	Parra García	H.U.VIRGEN DE LA ARRIXACA
PÓSTER DIGITAL	SEAP 02 Patología ósea y de partes blandas	191	Tumor de células epitelioides perivasculares abdominal. Presentación de un caso.	Nerea Miren	Segues Merino	HOSPITAL UNIVERSITARIO DONOSTIA
PÓSTER DIGITAL	SEAP 02 Patología ósea y de partes blandas	200	Neurotequeoma tipo mixto de localización cervical: aproximación diagnóstica	Ana Belen	Roche Latasa	HOSPITAL UNIVERSITARIO MIGUEL SERVET
PÓSTER DIGITAL	SEAP 02 Patología ósea y de partes blandas	300	Linfoma b difuso de células grandes primario con presentación como lesión lítica ósea: comunicación de dos casos	Rafael J.	Luque Barona	COMPLEJO HOSPITALARIO DE JAÉN
PÓSTER DIGITAL	SEAP 02 Patología ósea y de partes blandas	321	Fibromatosis mesentérica: presentación de un caso.	Lidia	Atienza Cuevas	H.U.PUERTA DEL MAR
PÓSTER DIGITAL	SEAP 02 Patología ósea y de partes blandas	436	Metástasis única en bazo de leiomioma retroperitoneal	Ana Maria	Gutiérrez Palacios	HOSPITAL ALVAREZ BUYLLA-
PÓSTER DIGITAL	SEAP 02 Patología ósea y de partes blandas	456	Tumor de celulas gigantes de tipo difuso	Cioly	Rivero Colmenarez	HOSPITAL LA PAZ
PÓSTER DIGITAL	SEAP 02 Patología ósea y de partes blandas	488	Angiosarcoma sobre linfedema crónico idiopático de pierna (síndrome de stewart-treves): presentación de un caso.	Sofía	Hakim Alonso	HOSPITAL UNIVERSITARIO MIGUEL SERVET
PÓSTER DIGITAL	SEAP 02 Patología ósea y de partes blandas	511	Vertebrectomía en bloque por leiomioma óseo primario	Cioly	Rivero Colmenarez	HOSPITAL LA PAZ
PÓSTER DIGITAL	SEAP 02 Patología ósea y de partes blandas	527	Miopericitoma intravascular	Maria Del Carmen	Gomez Mateo	HOSPITAL UNIVERSITARIO DONOSTIA
PÓSTER DIGITAL	SEAP 02 Patología ósea y de partes blandas	535	Pseudotumor inflamatorio esplénico y su asociación con el virus de epstein barr (veb). Presentacion de un caso	Verónica	Andrade Gamarra	SERVICIO DE ANATOMÍA PATOLÓGICA, HOSPITAL CLINICO UNIVERSITARIO DE VALENCIA
PÓSTER DIGITAL	SEAP 02 Patología ósea y de partes blandas	540	Tumor tenosinovial de células gigantes de tipo difuso, presentación de dos casos.	Karina Lorena	Antonio Da Conceição	HOSPITAL CLÍNICO SAN CARLOS

PÓSTER DIGITAL	SEAP 02 Patología ósea y de partes blandas	592	Linfoma fusocelular. A propósito de un caso.	Isabel	Arranz Salas	UGC PROVINCIAL ANATOMÍA PATOLÓGICA DE MÁLAGA. HOSPITAL UNIVERSITARIO VIRGEN DE LA VICTOR
PÓSTER DIGITAL	SEAP 02 Patología ósea y de partes blandas	604	Tumor miofibroblástico en traquea y expresión de alk	Jhon	Zorro	HOSPITAL DE VALME
PÓSTER DIGITAL	SEAP 02 Patología ósea y de partes blandas	661	Condrosarcoma mesenquimal: presentación de un caso, dificultades diagnósticas y revisión de la literatura.	Josefa	Parra García	H.U.VIRGEN DE LA ARRIXACA
PÓSTER DIGITAL	SEAP 03 Patología mamaria	130	Tumor phyllodes maligno de mama	Cristina	Díaz Del Arco	HOSPITAL CLÍNICO SAN CARLOS
PÓSTER DIGITAL	SEAP 03 Patología mamaria	132	Coexistencia de tumor phyllodes maligno y carcinoma infiltrante de mama	Cristina	Díaz Del Arco	HOSPITAL CLÍNICO SAN CARLOS
PÓSTER DIGITAL	SEAP 03 Patología mamaria	193	Carcinoma papilar sólido de mama. Recopilación de casos diagnosticados entre los años 2011-2014 .	Cinthyá	Báez Leal	HOSPITAL UNIVERSITARI MUTUA TERRASSA
PÓSTER DIGITAL	SEAP 03 Patología mamaria	194	Múltiples lesiones óseas líticas en paciente con antecedente de carcinoma de mama	Débora	Chantada De La Fuente	HOSPITAL DO MEIXOEIRO
PÓSTER DIGITAL	SEAP 03 Patología mamaria	195	Carcinoma metaplásico de mama	Adela	Pelayo Alarcon	HOSPITAL CLINICO SAN CARLOS
PÓSTER DIGITAL	SEAP 03 Patología mamaria	208	Amiloidosis mamaria: presentación de tres casos	Laura	Herrero García	HOSPITAL CLINIC BARCELONA
PÓSTER DIGITAL	SEAP 03 Patología mamaria	230	Estadía axilar mediante ganglio centinela en cáncer de mama. Un aumento de la incidencia de micrometástasis al realizar el estudio por osna, en comparación con el método convencional.	Maria	Lopez Zambrano	HOSPITAL UNIVERSITARIO DE BELLVITGE
PÓSTER DIGITAL	SEAP 03 Patología mamaria	266	Tumor del estroma periductal	Leticia Mª Elena	Melgar Vilaplana	HOSPITAL UNIVERSITARIO NUESTRA SEÑORA DE CANDELARIA
PÓSTER DIGITAL	SEAP 03 Patología mamaria	340	Carcinoma adenoide quístico de mama. Un tumor poco frecuente, triple negativo, con pronóstico excelente y tratamiento controvertido. Presentación de dos casos.	Beatriz	Eizaguirre Zarza	HOSPITAL UNIVERSITARIO MIGUEL SERVET
PÓSTER DIGITAL	SEAP 03 Patología mamaria	372	Carcinoma metaplásico de mama con diferenciación a coriocarcinoma.	Dulce	Benito López	HOSPITAL DE GUADALAJARA
PÓSTER DIGITAL	SEAP 03 Patología mamaria	383	Presentación sincrónica de carcinoma ductal de mama metastásico y linfoma folicular en ganglios axilares . Descripción de un caso y revisión de la literatura.	Cristina	Murillo Lazaro	HOSPITAL GENERAL UNIVERSITARIO DE CIUDAD REAL
PÓSTER DIGITAL	SEAP 03 Patología mamaria	418	Tumor de células granulares de la mama. Estudio clínico-patológico e inmunohistoquímico de 4 casos.	María Laura	Alvarez Gigli	COMPLEJO HOSPITALARIO DE NAVARRA (A)
PÓSTER DIGITAL	SEAP 03 Patología mamaria	428	Carcinoma metaplásico de la mama: estudio de revisión de un tipo especial de carcinoma	Sara	Pabon Carrasco	HOSPITAL VIRGEN MACARENA
PÓSTER DIGITAL	SEAP 03 Patología mamaria	452	Linfoma anaplásico de células gigantes alk negativo asociado a prótesis de mama con afectación ganglionar axilar. A propósito de un caso	Fernando Antonio	Garcia Machado	HOSPITAL UNIVERSITARIO VIRGEN DEL ROCIO

PÓSTER DIGITAL	SEAP 03 Patología mamaria	454	Estudio comparativo del método osna peroperatorio en el ganglio centinela del carcinoma de mama con el estudio histopatológico postoperatorio.	Montse	Verdú Artufel	BIOPAT. BIOPATOLOGIA MOLECULAR & HISTOPAT
PÓSTER DIGITAL	SEAP 03 Patología mamaria	626	Fibromatosis de la mama de tipo desmoide (tumor desmoide extra-abdominal): presentación de dos casos de una lesion infrecuente simuladora de cáncer	Maria Sandra	Hermana Ramirez	HOSPITAL UNIVERSITARIO MARQUES DE VALDECILLA
PÓSTER DIGITAL	SEAP 03 Patología mamaria	628	Metastasis en mama de carcinoma papilar seroso de ovario con clínica de carcinoma inflamatorio	Juan Francisco	González	UNIADAD INTERCENTROS PROVINCIAL DEGRANADA
PÓSTER DIGITAL	SEAP 03 Patología mamaria	632	Carcinoma adenoide quístico de mama: un tumor infrecuente con excelente pronostico.	Carlo Bruno	Marta	HOSPITAL CLINICO UNIVERSITARIO LOZANO BLESA
PÓSTER DIGITAL	SEAP 04 Patología respiratoria, pleural y cardiovascular	55	Carcinoma medular de tiroides oculto : presentacion como micrometastasis pulmonares	Teresa	Hermida Romero	XERENCIA DE XESTION INTEGRADA A CORUÑA
PÓSTER DIGITAL	SEAP 04 Patología respiratoria, pleural y cardiovascular	77	Sarcoma de la íntima pulmonar: descripción de un caso.	Ma. Soledad	García-Cuerva Calvar	HOSPITAL DE LA SANTA CREU I SANT PAU
PÓSTER DIGITAL	SEAP 04 Patología respiratoria, pleural y cardiovascular	97	Correlación entre parámetros histopatológicos y radiológicos con tomografía computarizada de energía dual (tced) en adenocarcinoma pulmonar.	Julia	Cruz Mojarrieta	IVO
PÓSTER DIGITAL	SEAP 04 Patología respiratoria, pleural y cardiovascular	167	Hiperplasia idiopática difusa de células neuroendocrinas de pulmón en paciente diagnosticada de adenoma de paratiroides: ¿síndrome de neoplasia endocrina múltiple?	Irene	Rodriguez Perez	HOSPITAL UNIVERSITARIO DONOSTIA
PÓSTER DIGITAL	SEAP 04 Patología respiratoria, pleural y cardiovascular	260	Carcinoma de célula pequeña combinado. Presentación de un caso.	Raquel	Martín Hernandez	HOSPITAL REY JUAN CARLOS
PÓSTER DIGITAL	SEAP 04 Patología respiratoria, pleural y cardiovascular	286	Como maximizar la obtención de muestras tumorales en patología pulmonar	Jose Juan	Fernández De Mera	COMPLEJO HOSPITALARIO UNIVERSITARIO DE BADAJOZ
PÓSTER DIGITAL	SEAP 04 Patología respiratoria, pleural y cardiovascular	328	Expresión inmunohistoquímica de marcadores en carcinoma microcítico de pulmón. Revisión de 110 casos.	Gema	Ruiz García	HOSPITAL CLÍNICO UNIVERSITARIO VIRGEN DE LA ARRIXACA
PÓSTER DIGITAL	SEAP 04 Patología respiratoria, pleural y cardiovascular	389	Relación entre mutaciones de egfr, reordenamiento de alk, y expresión de ttf1 y p63 en carcinoma de pulmón no microcítico	Áurea	Gómez Durán	COMPLEJO HOSPITALARIO UNIVERSITARIO BADAJOZ
PÓSTER DIGITAL	SEAP 04 Patología respiratoria, pleural y cardiovascular	606	Tumor carcinoide pulmonar con metástasis. Estudio de 16 casos y descripción clínico-patológica.	Ana	Culiañez Casas	HOSPITAL GENERAL UNIVERSITARIO DE ALICANTE
PÓSTER DIGITAL	SEAP 04 Patología respiratoria, pleural y cardiovascular	670	Sarcoma intimal de la arteria pulmonar. Presentación de un caso con 10 años de supervivencia y descripción de una serie de 8 pacientes en un período de 25 años	Bladimir	Pérez Hurtado	CLÍNICA FUNDACIÓN VALLE DEL LILI
PÓSTER DIGITAL	SEAP 05 Dermatopatología	9	Melanomas metastásicos en el hospital general universitario de ciudad real: estudio de 10 años.	Claudia Carolina	Ramos Rodríguez	HOSPITAL GENERAL UNIVERSITARIO DE CIUDAD REAL

PÓSTER DIGITAL	SEAP 05 Dermatopatología	48	Dermatitis flagelada por bleomicina	Inmaculada	Catalina Fernandez	COMPLEJO HOSPITALARIO UNIVERSITARIO
PÓSTER DIGITAL	SEAP 05 Dermatopatología	50	Histiocitosis intravascular/intralinfática asociada a condiloma acuminado	Inmaculada	Catalina Fernandez	COMPLEJO HOSPITALARIO UNIVERSITARIO
PÓSTER DIGITAL	SEAP 05 Dermatopatología	78	Pápulas piezogénicas podálicas: a propósito de un caso con histopatología inusual.	Elena	Gallego	HOSPITAL VIRGEN DE LA VICTORIA
PÓSTER DIGITAL	SEAP 05 Dermatopatología	92	Hemangioma microvenular: importancia de la correlación clínico-patológica. Presentación de un caso y revisión de la literatura.	Raquel	Tur González	HOSPITAL NUESTRA SEÑORA DE SONSOLES
PÓSTER DIGITAL	SEAP 05 Dermatopatología	95	Angiosarcoma cutáneo de cara y cuero cabelludo	Natalia	Navas García	HOSPITAL DE TORTOSA VERGE DE LA CINTA
PÓSTER DIGITAL	SEAP 05 Dermatopatología	107	Carcinoma verrugoso en paciente con trasplante renal. A propósito de un caso.	Anna	Domingo Amela	HOSPITAL SANT JAUME
PÓSTER DIGITAL	SEAP 05 Dermatopatología	128	Afectación ganglionar por un linfoma t cutáneo primario cd30 positivo que imita a un linfoma de hodgkin clásico	Gemma	Mateu Esquerda	HOSPITAL DE LA SANTA CREU I SANT PAU
PÓSTER DIGITAL	SEAP 05 Dermatopatología	129	La morfología molecular y su implicación en el diagnóstico de lesiones melanocíticas: a propósito de un caso	Noelia	Pérez Muñoz	HOSPITAL GENERAL DE CATALUNYA
PÓSTER DIGITAL	SEAP 05 Dermatopatología	166	Linfangitis granulomatosa del escroto en un paciente intervenido por linfedema. Presentación de un caso clínico.	Irene	Rodriguez Perez	HOSPITAL UNIVERSITARIO DONOSTIA
PÓSTER DIGITAL	SEAP 05 Dermatopatología	172	Sarcoma de célula clara (scc): presentación de dos casos diagnosticados inicialmente como melanoma maligno (mm), y revisión de la literatura.	Jon Danel	Solano Iturri	HOSPITAL UNIVERSITARIO DE BASURTO
PÓSTER DIGITAL	SEAP 05 Dermatopatología	182	Linfoma primario cutáneo t gamma/delta.	Carlos	Mayoral Guisado	COMPLEJO HOSPITALARIO UNIVERSITARIO BADAJOZ
PÓSTER DIGITAL	SEAP 05 Dermatopatología	207	Parasitiación por leishmanias de lesiones cutáneas en pacientes vih positivos. A propósito de 7 casos.	Elena	Gallego	HOSPITAL VIRGEN DE LA VICTORIA
PÓSTER DIGITAL	SEAP 05 Dermatopatología	219	Leiomiomatosis hereditaria congénita (síndrome de reed)	Sara	Soto García	COMPLEJO HOSPITALARIO UNIVERSITARIO (SANTA MARÍA DEL ROSELL-SANTA LUCÍA) DE CARTAGENA
PÓSTER DIGITAL	SEAP 05 Dermatopatología	227	Masas subcutáneas en la espalda, relacionadas con la amiloidosis por la β2-microglobulina en pacientes con hemodiálisis	Carolina	Barrera Casallas	HOSPITAL TORRECARDENAS
PÓSTER DIGITAL	SEAP 05 Dermatopatología	232	Metástasis cutánea de cordoma	María	Cámara Jurado	HOSPITAL UNIVERSITARIO 12 DE OCTUBRE
PÓSTER DIGITAL	SEAP 05 Dermatopatología	244	Diferencias histopatológicas entre las vasculitis cutáneas secundarias a infección grave y otras vasculitis cutáneas	M Carmen	González Vela	HOSPITAL UNIVERSITARIO MARQUÉS DE VALDECILLA
PÓSTER DIGITAL	SEAP 05 Dermatopatología	251	Diferente expresion de ck 7 y ck19 en porocarcinomas in situ, infiltrantes y poromas ecrinos: estudio inmunohistoquimico de 45 casos	M Carmen	González Vela	HOSPITAL UNIVERSITARIO MARQUÉS DE VALDECILLA

PÓSTER DIGITAL	SEAP 05 Dermatopatología	262	Carcinomas de células basales (ccb) infrecuentes: ccb combinado con melanoma y ccb sarcomatoide con diferenciación osteosarcomatosa	Ramon	Bosch Príncipe	HOSPITAL DE TORTOSA VERGE DE LA CINTA
PÓSTER DIGITAL	SEAP 05 Dermatopatología	272	Sarcoma dérmico pleomorfo: una neoplasia con un comportamiento clínico más agresivo de lo que se ha estimado previamente	Juan C.	Tardío	HOSPITAL UNIVERSITARIO DE FUENLABRADA
PÓSTER DIGITAL	SEAP 05 Dermatopatología	296	Perineurioma esclerosante digital cutáneo	Pablo	Gonzalvo Rodriguez	HOSPITAL DE CABUEÑES
PÓSTER DIGITAL	SEAP 05 Dermatopatología	308	Utilidad del estudio inmunohistoquímico de expresión de las proteínas asociadas a los genes reparadores del dna para la detección del síndrome de muir torre en tumores sebáceos	Maria Elena	Perez Martin	DPTO. ANATOMÍA PATOLÓGICA HOSPITAL UNIVERSITARIO RIO HORTEGA
PÓSTER DIGITAL	SEAP 05 Dermatopatología	310	Hamartoma angiomatoso ecrino: comunicación de dos casos y revisión de la entidad	Maria Sandra	Hermana Ramirez	HOSPITAL UNIVERSITARIO MARQUES DE VALDECILLA
PÓSTER DIGITAL	SEAP 05 Dermatopatología	317	Carcinoma tubular ecrino escamoide una variante muy poco frecuente de carcinoma ecrino	M Carmen	González Vela	HOSPITAL UNIVERSITARIO MARQUÉS DE VALDECILLA
PÓSTER DIGITAL	SEAP 05 Dermatopatología	379	Revisión de metástasis cutáneas en el hospital de guadalajara.	Inés	Gómez De La Riva	HOSPITAL UNIVERSITARIO DE GUADALAJARA
PÓSTER DIGITAL	SEAP 05 Dermatopatología	407	Patrón de tinción del cd34 tipo-huella dactilar en los melanomas desmoplásicos incipientes y en los neurofibromas. Tinción compartida que puede inducir a error.	Fernando	Terrasa Sagristá	HOSPITAL SON LLATZER
PÓSTER DIGITAL	SEAP 05 Dermatopatología	410	Espectro histopatológico de las complicaciones inflamatorias relacionadas con tatuajes: análisis de 23 casos.	Edwin	Mejía	HOSPITAL UNIVERSITARIO GERMANS TRIAS I PUJOL
PÓSTER DIGITAL	SEAP 05 Dermatopatología	412	Melanomas anexotropos. Presentación de 5 casos.	Fernando	Terrasa Sagristá	HOSPITAL SON LLATZER
PÓSTER DIGITAL	SEAP 05 Dermatopatología	415	Sífilis localizada anular. Una presentación cutánea atípica.	Isaac	Diaz Marcos	HOSPITAL UNIVERSITARIO SON ESPASES
PÓSTER DIGITAL	SEAP 05 Dermatopatología	504	Neoplasias cutaneas benignas localizadas en piel de mama radiada	Pablo	Gonzalvo Rodriguez	HOSPITAL DE CABUEÑES
PÓSTER DIGITAL	SEAP 05 Dermatopatología	523	Miopericitoma intravascular en malformación vascular cutánea plantar	Jaime	Agustí Martínez	CONSORCIO HOSPITALARIO PROVINCIAL DE CASTELLÓN
PÓSTER DIGITAL	SEAP 05 Dermatopatología	541	Hiperplasia angioliñoide y aneurisma complicacion : de trauma cutaneo (tatuaje).	Jhon	Zorro	HOSPITAL DE VALME
PÓSTER DIGITAL	SEAP 05 Dermatopatología	555	Dermatomiositis asociada a anticuerpos mda5 y enfermedad pulmonar intersticial: un cuadro clínico de mal pronóstico	Sonia	Cigüenza Sancho	HOSPITAL GENERAL DE REQUENA
PÓSTER DIGITAL	SEAP 05 Dermatopatología	559	Tricodiscoma con predominio de células fusiformes. Presentación de un caso y revisión de la literatura.	Sherley	Díaz Mercedes	HOSPITAL UNIVERSITARIO VALL D`HEBRON

PÓSTER DIGITAL	SEAP 05 Dermatopatología	585	Disqueratosis pagetoide ("células claras") en pene, una lesión mimetizante: a propósito de un caso. Servicio de anatomía patológica. Hospital universitario doce de octubre, madrid. Ahospital universitario vall d'hebron, barcelona. Bhospital torrecárdenas. Almería	Carmen Amalia	Vásquez Dongo	HOSPITAL UNIVERSITARIO VALL D'HEBRON
PÓSTER DIGITAL	SEAP 05 Dermatopatología	675	Matricoma melanocítico: a propósito de un caso	Susana	Rubio Mediavilla	HOSPITAL SAN PEDRO
PÓSTER DIGITAL	SEAP 06 Patología endocrina	27	Carcinoma de paratiroides y microcarcinoma papilar de tiroides en asociación con timoma, carcinoma ductal infiltrante y lobulillar in situ de mama y carcinoma de endometrio. Reporte de un caso.	Ana	Barrigón Benítez	HOSPITAL 12 DE OCTUBRE
PÓSTER DIGITAL	SEAP 06 Patología endocrina	28	Carcinoma papilar tiroideo sobre quiste del conducto tirogloso y revision de 10 años de la literatura	Ana Isabel	De Hita Santabaya	HOSPITAL DEL HENARES
PÓSTER DIGITAL	SEAP 06 Patología endocrina	276	Nesidioblastosis en adulto	Marta	Abengózar	HOSPITAL NUESTRA SEÑORA DE SONSOLES
PÓSTER DIGITAL	SEAP 06 Patología endocrina	443	Carcinoma papilar de tiroides variante esclerosante y difusa: presentación de un caso con estudio inmunohistoquímico y molecular	Laura	Ferrazza Martín	HOSPITAL UNIVERSITARI DE BELLVITGE
PÓSTER DIGITAL	SEAP 06 Patología endocrina	572	Múltiples tumores pardos: manifestación de hiperparatiroidismo primario asociado a un adenoma atípico de paratiroides	Juliana	Escobar Stein	FUNDACIÓN VALLE DEL LILI
PÓSTER DIGITAL	SEAP 06 Patología endocrina	645	Enfermedad de castle presentacion de un caso	Maria Teresa	Muñoz Jimenez	HOSPITAL UNIVERSITARIO 12 DE OCTUBRE
PÓSTER DIGITAL	SEAP 06 Patología endocrina	665	Hiperplasia de células de langerhans en la patología tiroidea. Hallazgos casuales en dos casos:	Mario	Martínez López	HOSPITAL 12 DE OCTUBRE
PÓSTER DIGITAL	SEAP 07 Patología gastrointestinal y hepatología	1	Colangiocarcinoma intrahepático asociado a poliquistosis hepática	Sonia	Cigüenza Sancho	HOSPITAL GENERAL DE REQUENA
PÓSTER DIGITAL	SEAP 07 Patología gastrointestinal y hepatología	4	Schwannoma de cola pancreática: presentación de un caso y revisión de la literatura	Weimar	Toro Zambrano	COMPLEJO HOSPITALARIO UNIVERSITARIO DE BADAJOZ
PÓSTER DIGITAL	SEAP 07 Patología gastrointestinal y hepatología	11	Pancreatitis del surco: una forma rara de pancreatitis crónica con un curso clínico frecuentemente agresivo. Revisión clinicopatologica de 8 casos.	Rosalía	Sarabia Ochoa	HOSPITAL GENERAL DE ALBACETE
PÓSTER DIGITAL	SEAP 07 Patología gastrointestinal y hepatología	14	Carcinoma de células fusiformes de esófago: presentación de un caso y revisión de la literatura	Rodolfo Andres	Posada Caez	HOSPITAL UNIVERSITARIO PARC TAULI
PÓSTER DIGITAL	SEAP 07 Patología gastrointestinal y hepatología	23	Esophageal intramural pseudodiverticulosis: an histopathological study	Silvia	Carnicero Caceres	INSTITUTO DE MEDICINA LEGAL DE CANTABRIA
PÓSTER DIGITAL	SEAP 07 Patología gastrointestinal y hepatología	44	Angiofibroma celular en intestino delgado. Presentación de un caso.	Tamara	Zudaire Fuertes	COMPLEJO HOSPITALARIO DE NAVARRA B

PÓSTER DIGITAL	SEAP 07 Patología gastrointestinal y hepatología	47	Lesiones hamartomatosas shwannianas de la mucosa intestinal en corpúsculos de wagner-meissner	Antonio	Urban Ramon	HOSPITAL SANT JAUME DE CALELLA
PÓSTER DIGITAL	SEAP 07 Patología gastrointestinal y hepatología	71	Neoplasia primitiva hepática de difícil diagnóstico intraoperatorio.	Juan Francisco	González	UNIADAD INTERCENTROS PROVINCIAL DEGRANADA
PÓSTER DIGITAL	SEAP 07 Patología gastrointestinal y hepatología	83	Afectación intestinal por poliangéitis microscópica	Virginia	Tarín Gregori	HOSPITAL UNIVERSITARIO DE GUADALAJARA
PÓSTER DIGITAL	SEAP 07 Patología gastrointestinal y hepatología	85	Factores predictores de la respuesta a neoadyuvancia de las metástasis hepáticas de carcinoma colorectal	Laura	Del Puerto Nevado	FUNDACIÓN JIMÉNEZ DÍAZ
PÓSTER DIGITAL	SEAP 07 Patología gastrointestinal y hepatología	89	Masa ileal en varon joven	Matilde	Nievas Soriano	C.H.TORRECARDENAS.
PÓSTER DIGITAL	SEAP 07 Patología gastrointestinal y hepatología	91	Metástasis gastrointestinales de melanoma cutáneo. Revisión de nuestra casuística.	Ana Laura	Martín Rodríguez	HOSPITAL GENERAL UNIVERSITARIO SANTA LUCÍA
PÓSTER DIGITAL	SEAP 07 Patología gastrointestinal y hepatología	101	Tumor carcinoide de células caliciformes apendicular: revisión de los tres casos diagnosticados en el hospital de manacor entre 1997-2014	Marta	Cuadrado Rosón	HOSPITAL DE MANACOR
PÓSTER DIGITAL	SEAP 07 Patología gastrointestinal y hepatología	102	Adenocarcinoma de páncreas con morfología serrada: estudio histológico e inmunohistoquímico de 4 casos.	Ana Laura	Martín Rodríguez	HOSPITAL GENERAL UNIVERSITARIO SANTA LUCÍA
PÓSTER DIGITAL	SEAP 07 Patología gastrointestinal y hepatología	103	Tumor neuroendocrino primario de la vía biliar extrahepática en el contexto de men1 ocasionando tumores neuroendocrinos gastricos tipo 2: un caso y revisión de la literatura	Juan Pablo	De La Fuente	COMPLEJO ASISTENCIAL UNIVERSITARIO DE LEON
PÓSTER DIGITAL	SEAP 07 Patología gastrointestinal y hepatología	113	Proliferación gástrica de células de mott. A propósito de un caso.	Héctor Enrique	Torres Rivas	HOSPITAL UNIVERSITARIO CENTRAL DE ASTURIAS
PÓSTER DIGITAL	SEAP 07 Patología gastrointestinal y hepatología	179	Tumores sincrónicos pancreáticos infrecuentes: cistadenoma seroso y tumor mucinoso papilar intraductal	Anabel	Ballester	HOSPITAL UNIVERSITARIO SON ESPASES
PÓSTER DIGITAL	SEAP 07 Patología gastrointestinal y hepatología	184	Presentación infrecuente de mesotelioma maligno peritoneal: variante epiteliode mucinosa	Anabel	Ballester	HOSPITAL UNIVERSITARIO SON ESPASES
PÓSTER DIGITAL	SEAP 07 Patología gastrointestinal y hepatología	203	Liquen plano oral con afectación esofágica. Presentación histopatológica.	Ivonne	Vázquez De Las Heras	HOSPITAL DEL MAR
PÓSTER DIGITAL	SEAP 07 Patología gastrointestinal y hepatología	217	Sarcoma embrionario indiferenciado en un paciente varón de 46 años: descripción de un caso	Willy	Pinto Morales	HOSPITAL UNIVERSITARIO DE GRAN CANARIA DR. NEGRÍN
PÓSTER DIGITAL	SEAP 07 Patología gastrointestinal y hepatología	231	Carcinoma coloide del páncreas: a propósito de un caso no asociado a neoplasia mucosa papilar intraductal	Santiago	Ortiz Fernández	CENTRO HOSPITALAR LISBOA NORTE - HOSPITAL DE SANTA MARIA

PÓSTER DIGITAL	SEAP 07 Patología gastrointestinal y hepatología	250	Tumor fibroso solitario pancreático: una localización poco habitual.	Maria Concepcion	Jironda Gallegos	HOSPITAL REGIONAL UNIVERSITARIO DE MALAGA
PÓSTER DIGITAL	SEAP 07 Patología gastrointestinal y hepatología	257	Adenocarcinoma gástrico de morfología hepatoide no productor de a-fetoproteína	Marta	Abengózar	HOSPITAL NUESTRA SEÑORA DE SONSOLES
PÓSTER DIGITAL	SEAP 07 Patología gastrointestinal y hepatología	258	Estudio inmunohistoquímico de los componentes del carcinoma adenoescamoso de colon y recto y de la inestabilidad microsatélite en una serie de 8 casos	Marta Maria	Mayorga Fernández	HOSPITAL UNIVERSITARIO MARQUÉS DE VALDECILLA
PÓSTER DIGITAL	SEAP 07 Patología gastrointestinal y hepatología	268	Espiroquetosis intestinal.	Carlos Humberto	Gordillo Vélez	HOSPITAL UNIVERSITARIO DE LA PRINCESA
PÓSTER DIGITAL	SEAP 07 Patología gastrointestinal y hepatología	330	Virus de epstein-barr en la enfermedad inflamatoria intestinal: distribución y características histopatológicas	Iban	Aldecoa Ansorregui	HOSPITAL CLINIC UNIVERSITARI
PÓSTER DIGITAL	SEAP 07 Patología gastrointestinal y hepatología	334	Carcinoma mucoepidermoide en intestino grueso	Gema	Ruiz García	HOSPITAL CLÍNICO UNIVERSITARIO VIRGEN DE LA ARRIXACA
PÓSTER DIGITAL	SEAP 07 Patología gastrointestinal y hepatología	345	Adenocarcinoma mucinoso con células en anillo de sello de vías biliares. Una rara entidad.	Lidia	Perez Villa	HOSPITAL UNIVERSITARIO VIRGEN VICTORIA
PÓSTER DIGITAL	SEAP 07 Patología gastrointestinal y hepatología	346	Expresión de mucinas de tipo gástrico en una serie de lesiones serradas del colon	Maria Luisa	Vizoso Perez	UNIDAD INTERCENTRO DE ANATOMIA PATOLOGICA, GRANADA
PÓSTER DIGITAL	SEAP 07 Patología gastrointestinal y hepatología	380	Espiroquetosis intestinal: revisión de casos en nuestra comunidad autónoma durante un periodo de ocho años	Enma M	Linares Martín	HOSPITAL UNIVERSITARIO MARQUÉS DE VALDECILLA
PÓSTER DIGITAL	SEAP 07 Patología gastrointestinal y hepatología	385	Hemorragia retroperitoneal espontánea (síndrome de wünderlich). Dos casos infrecuentes y con evolución peculiar : carcinoma papilar renal de pequeño tamaño y carcinoma renal de células claras de pronóstico adverso.	Margarita	Gimeno Aránguez	HOSPITAL U. INFANTA LEONOR
PÓSTER DIGITAL	SEAP 07 Patología gastrointestinal y hepatología	399	Cistoadenoma microquístico pancreático. A propósito de un caso	María Isabel	Moreno García	HOSPITAL UNIVERSITARIO DE PUERTO REAL
PÓSTER DIGITAL	SEAP 07 Patología gastrointestinal y hepatología	416	Paraganglioma gangliocítico duodenal.	Katherine María	Gallardo Rodríguez	HOSPITAL UNIVERSITARIO VIRGEN MACARENA
PÓSTER DIGITAL	SEAP 07 Patología gastrointestinal y hepatología	476	Tumor de células perivasculares epitelioides (pecoma) primario hepático de probable comportamiento maligno. Presentación de un caso.	Diana	Ladino Orjuela	HOSPITAL UNIVERSITARIO DE GIRONA DOCTOR JOSEP TRUETA
PÓSTER DIGITAL	SEAP 07 Patología gastrointestinal y hepatología	485	Leiomioma primario de intestino delgado (lipid): características clinicopatológicas de una serie de 4 casos	Jose Luis	Subirats Camacho	HOSPITAL UNIVERSITARI GERMANS TRIAS I PUJOL
PÓSTER DIGITAL	SEAP 07 Patología gastrointestinal y hepatología	502	Inestabilidad de microsatélites en adenomas avanzados	Ana	Burdaspal Moratilla	HOSPITAL UNIVERSITARIO INFANTA LEONOR

PÓSTER DIGITAL	SEAP 07 Patología gastrointestinal y hepatología	508	Neoplasia sólida pseudopapilar de páncreas: estudio citohistopatológico, inmunohistoquímico y molecular	Fco. Javier	Caneiro Gómez	SERVICIO DE ANATOMÍA PATOLÓGICA, HOSPITAL CLÍNICO UNIVERSITARIO DE SANTIAGO DE COMPOSTELA
PÓSTER DIGITAL	SEAP 07 Patología gastrointestinal y hepatología	509	Oclusión intestinal secundaria a actinomicosis sigmoidea	Julio José	Delgado Sánchez	HOSPITAL UNIVERSITARIO DE GRAN CANARIA DR. NEGRÍN
PÓSTER DIGITAL	SEAP 07 Patología gastrointestinal y hepatología	512	Coristoma pancreático asociado a colecistitis aguda: presentación de un caso	Serena	Scocco	HUV MACARENA
PÓSTER DIGITAL	SEAP 07 Patología gastrointestinal y hepatología	517	Expresión de catepsinas en material citológico e histológico de lesiones pancreáticas	Estela	Costa Navarro	HOSPITAL GENERAL UNIVERSITARIO DE ALICANTE
PÓSTER DIGITAL	SEAP 07 Patología gastrointestinal y hepatología	518	Granulomas de cuerpo extraño simulando carcinomatosis peritoneal	Marta	González Vega	HOSPITAL UNIVERSITARIO DE GRAN CANARIA DR. NEGRÍN
PÓSTER DIGITAL	SEAP 07 Patología gastrointestinal y hepatología	520	Metástasis pancreáticas: análisis descriptivo de la serie de un centro	Lourdes	Estrada Muñoz	HSCS
PÓSTER DIGITAL	SEAP 07 Patología gastrointestinal y hepatología	526	Micropapillary carcinoma of colon: a rare and aggressive variant of crc. Report of a case and review of the literature.	Antonio	Galzerano	CENTRO HOSPITALAR DE LISBOA OCIDENTAL, LISBOA, PT
PÓSTER DIGITAL	SEAP 07 Patología gastrointestinal y hepatología	528	Undifferentiated carcinoma with osteoclast-like cells of the pancreas: a case report.	Daniel	Gomes Pinto	CENTRO HOSPITALAR DE LISBOA OCIDENTAL, LISBOA, PT
PÓSTER DIGITAL	SEAP 07 Patología gastrointestinal y hepatología	531	Pancreatitis autoinmune	Maria Del Carmen	Gomez Mateo	HOSPITAL UNIVERSITARIO DONOSTIA
PÓSTER DIGITAL	SEAP 07 Patología gastrointestinal y hepatología	539	Enteropatía similar a enfermedad celíaca asociada a tratamiento con olmesartán	Adriana	Yagüe Hernando	HOSPITAL SAN PEDRO
PÓSTER DIGITAL	SEAP 07 Patología gastrointestinal y hepatología	548	Coriocarcinoma metastásico en el duodeno. A propósito de un caso.	Clara	Alfaro-Cervelló	SERVICIO DE ANATOMÍA PATOLÓGICA, HOSPITAL CLÍNICO UNIVERSITARIO DE VALENCIA
PÓSTER DIGITAL	SEAP 07 Patología gastrointestinal y hepatología	576	Tumor de colisión colónico glandular-neuroendocrino: a propósito de dos casos.	Francisco Javier	Queipo Gutiérrez	HOSPITAL SAN JORGE
PÓSTER DIGITAL	SEAP 07 Patología gastrointestinal y hepatología	583	Neoplasia solida pseudopapilar del pancreas: presentacion de siete casos y revision de la literatura	Ana Delina	Lozano Salazar	HOSPITAL UNIVERSITARIO VIRGEN MACARENA
PÓSTER DIGITAL	SEAP 07 Patología gastrointestinal y hepatología	589	Tumor mixto exocrino-endocrino de páncreas	Isabel	Arranz Salas	UGC PROVINCIAL ANATOMÍA PATOLÓGICA DE MÁLAGA. HOSPITAL UNIVERSITARIO VIRGEN DE LA VICTOR
PÓSTER DIGITAL	SEAP 07 Patología gastrointestinal y hepatología	593	Carcinoma neuroendocrino de alto grado de colon con diferenciación de adenocarcinoma: experiencia en el hospital clínico universitario de valladolid.	Elvira	Gonzalez Obeso	HOSPITAL CLINICO UNIVERSITARIO
PÓSTER DIGITAL	SEAP 07 Patología gastrointestinal y hepatología	595	Valor pronóstico de los criterios histológicos de agresividad en carcinomas colorectales pt1 (nivel 4 de haggitt).	Adolfo	Valero García	HOSPITAL UNIVERSITARI I POLITÈCNIC LA FE DE VALÈNCIA

PÓSTER DIGITAL	SEAP 07 Patología gastrointestinal y hepatología	600	Colectomía total por megacolon adquirido en paciente tratado con fármacos psicotrópicos	Elvira	Gonzalez Obeso	HOSPITAL CLINICO UNIVERSITARIO
PÓSTER DIGITAL	SEAP 07 Patología gastrointestinal y hepatología	601	Poliposis filiforme colónica en paciente con adenocarcinoma colorrectal estenosante e infestación por helminto nematodo	Olivia	Cambero Moratalla	HOSPITAL UNIVERSITARIO DE FUENLABRADA
PÓSTER DIGITAL	SEAP 07 Patología gastrointestinal y hepatología	605	Invaginación apendicular, una entidad poco frecuente.	Elvira	Gonzalez Obeso	HOSPITAL CLINICO UNIVERSITARIO
PÓSTER DIGITAL	SEAP 07 Patología gastrointestinal y hepatología	608	Linfangiosarcoma cutáneo: una complicación tardía e infrecuente tras cirugía radical y radioterapia por carcinoma de mama.	Francisco	Blanco Antona	HOSPITAL CLINICO UNIVERSITARIO
PÓSTER DIGITAL	SEAP 07 Patología gastrointestinal y hepatología	609	Tumor de colisión gástrico: carcinoma pobremente cohesivo y tumor del estroma gastrointestinal	Olivia	Cambero Moratalla	HOSPITAL UNIVERSITARIO DE FUENLABRADA
PÓSTER DIGITAL	SEAP 07 Patología gastrointestinal y hepatología	612	Poliposis hamartomatosa familiar (síndrome de peutz jeghers): análisis retrospectivo de 10 años en el hospital clínico universitario de valladolid.	Francisco	Blanco Antona	HOSPITAL CLINICO UNIVERSITARIO
PÓSTER DIGITAL	SEAP 07 Patología gastrointestinal y hepatología	619	Divertículos apendiculares: experiencia del hospital clínico universitario de valladolid.	Beatriz	De Andres	HOSPITAL CLINICO UNIVERSITARIO
PÓSTER DIGITAL	SEAP 07 Patología gastrointestinal y hepatología	625	Fístula apendicoileal: forma inusual de presentación de la apendicitis aguda en el anciano.	Beatriz	De Andres	HOSPITAL CLINICO UNIVERSITARIO
PÓSTER DIGITAL	SEAP 07 Patología gastrointestinal y hepatología	627	Paniculitis osificante mesentérica	Isabel	Arranz Salas	UGC PROVINCIAL ANATOMÍA PATOLÓGICA DE MÁLAGA. HOSPITAL UNIVERSITARIO VIRGEN DE LA VICTOR
PÓSTER DIGITAL	SEAP 07 Patología gastrointestinal y hepatología	634	Carcinoma adeno-escamoso de vesícula biliar	Beatriz	De Andres	HOSPITAL CLINICO UNIVERSITARIO
PÓSTER DIGITAL	SEAP 07 Patología gastrointestinal y hepatología	652	Influencia de un patólogo especializado con dedicación exclusiva a la patología colorrectal en el seno de un grupo multidisciplinar. Experiencia del hospital clínico universitario de valladolid.	Francisco	Blanco Antona	HOSPITAL CLINICO UNIVERSITARIO
PÓSTER DIGITAL	SEAP 07 Patología gastrointestinal y hepatología	660	Presentación atípica de un adenocarcinoma de ano.	Zaira	Gomez	HOSPITAL CLINICO UNIVERSITARIO
PÓSTER DIGITAL	SEAP 08 Uropatología y nefrouropatología	49	Tumor seroso borderline de testículo	Inmaculada	Catalina Fernandez	COMPLEJO HOSPITALARIO UNIVERSITARIO
PÓSTER DIGITAL	SEAP 08 Uropatología y nefrouropatología	99	Carcinoma folicular tiroideo-like primario de riñón: una entidad emergente de reciente descripción.	María José	Añón Requena	HOSPITAL UNIVERSITARIO PUERTO REAL
PÓSTER DIGITAL	SEAP 08 Uropatología y nefrouropatología	338	Mesotelioma de la túnica vaginal de	Francisco	Garcia Molina	HOSPITAL GENERAL UNIVERSITARIO DE ELCHE

PÓSTER DIGITAL	SEAP 08 Uropatología y nefrouropatología	366	Patrón de expresión de beta catenina en la determinación del origen primario de un adenocarcinoma en biopsia vesical	María Del Rocío	Martín López	COMPLEJO ASISTENCIAL DE ÁVILA
PÓSTER DIGITAL	SEAP 08 Uropatología y nefrouropatología	406	Seminoma clásico en paciente con disgenesia gonadal parcial xy	Francisco Jose	Vazquez Ramirez	HOSPITAL UNIVERSITARIO VIRGEN MACARENA DE SEVILLA
PÓSTER DIGITAL	SEAP 08 Uropatología y nefrouropatología	495	Patología del uraco	Ana	Buendia Alcaraz	COMPLEJO HOSPITALARIO UNIVERSITARIO DE CARTAGENA
PÓSTER DIGITAL	SEAP 08 Uropatología y nefrouropatología	560	Presencia de adenocarcinoma en una cistoplastia de aumento: presentación de un caso y revisión de la literatura.	Javier	Martín López	HOSPITAL UNIVERSITARIO PUERTA DE HIERRO
PÓSTER DIGITAL	SEAP 08 Uropatología y nefrouropatología	563	Metástasis hepáticas de carcinoma de próstata: una posible fuente de confusión con carcinoma neuroendocrino de otro origen	Marina	Alonso Riaño	HOSPITAL UNIVERSITARIO 12 DE OCTUBRE
PÓSTER DIGITAL	SEAP 08 Uropatología y nefrouropatología	630	Metástasis testiculares: a propósito de dos casos.	Francisco Javier	Queipo Gutiérrez	HOSPITAL SAN JORGE
PÓSTER DIGITAL	SEAP 08 Uropatología y nefrouropatología	631	Carcinoma renal tubular, mucinoso y de células fusiformes. Revisión de 3 casos.	Estibaliz	Obregon Martinez	HOSPITAL UNIVERSITARIO DE BURGOS
PÓSTER DIGITAL	SEAP 08 Uropatología y nefrouropatología	643	Reacción granulomatosa en tumores primarios renales: estudio clínico-patológico y molecular de 33 casos	Angel	Panizo Santos	COMPLEJO HOSPITALARIO DE NAVARRA
PÓSTER DIGITAL	SEAP 09 Patología ginecológica	31	Rabdomiosarcoma embrionario de células fusiformes uterino.	Rocío	Solórzano Mariscal	CH JAÉN
PÓSTER DIGITAL	SEAP 09 Patología ginecológica	32	Carcinofibroma endometrial	Rocío	Solórzano Mariscal	CH JAÉN
PÓSTER DIGITAL	SEAP 09 Patología ginecológica	39	Análisis de la tinción inmunohistoquímica de p16ink4a como marcador de progresión/regresión de las lesiones intraepiteliales de bajo grado de cuello uterino	Amaia	Sagasta Lacalle	HOSPITAL CLÍNIC BARCELONA
PÓSTER DIGITAL	SEAP 09 Patología ginecológica	56	Coriocarcinoma metastasico en el postparto de una gestación con periodo intergenesico corto, reporte de un caso.	Andres	Restrepo Becerra	UNIVERSIDAD SANTIAGO DE CALI
PÓSTER DIGITAL	SEAP 09 Patología ginecológica	59	Estudio macro y microscópico de salpinguectomías profilácticas en mujeres bcra positivo.	Francisco	Garcia Molina	HOSPITAL GENERAL UNIVERSITARIO DE ELCHE
PÓSTER DIGITAL	SEAP 09 Patología ginecológica	73	Sarcoma del estroma endometrial: revisión del tema, a propósito de un caso con implantes peritoneales.	María José	Añón Requena	HOSPITAL UNIVERSITARIO PUERTO REAL
PÓSTER DIGITAL	SEAP 09 Patología ginecológica	144	Adenomioma extrauterino: a propósito de 2 casos	Kelly	Garcia	COMPLEJO HOSPITALARIO DE NAVARRA
PÓSTER DIGITAL	SEAP 09 Patología ginecológica	159	Displasia mesenquimal de placenta. Presentación de un caso y revisión de la bibliografía.	Josefa	Parra García	H.U.VIRGEN DE LA ARRIXACA
PÓSTER DIGITAL	SEAP 09 Patología ginecológica	180	Tumor mixto (epitelioma de células fusiformes) de vagina	Carlos	Mayoral Guisado	COMPLEJO HOSPITALARIO UNIVERSITARIO BADAJOZ

PÓSTER DIGITAL	SEAP 09 Patología ginecológica	201	Variación en la incidencia de los tipos de vph en displasias cérvico-vaginales desde el año 2010 al 2014	Vicenta	Ruiz Carmona	SEVISTON S.C.P.
PÓSTER DIGITAL	SEAP 09 Patología ginecológica	245	Quiste neurogénico ovárico	José María	Martínez De Victoria Muñoz	COMPLEJO HOSPITALARIO DE JAÉN
PÓSTER DIGITAL	SEAP 09 Patología ginecológica	280	Metástasis ovárica de carcinoma pancreático simulando tumor primario de ovario	Emilia	Hernández Nieto	HOSPITAL PERPETUO SOCORRO
PÓSTER DIGITAL	SEAP 09 Patología ginecológica	304	Tumor de células de Sertoli con diferenciación intermedia	Francisco Jose	Vazquez Ramirez	HOSPITAL UNIVERSITARIO VIRGEN MACARENA DE SEVILLA
PÓSTER DIGITAL	SEAP 09 Patología ginecológica	316	Detección del virus de papiloma humano (hpv) utilizando la metodología cobas 4800 hpv test. Experiencia en 262 muestras citológicas.	Sara	Simonetti	IDC SALUD - HOSPITAL GENERAL DE CATALUNYA
PÓSTER DIGITAL	SEAP 09 Patología ginecológica	324	Tumor adenomatoide uterino. Serie de casos y revisión de la literatura.	Sara	Soto García	COMPLEJO HOSPITALARIO UNIVERSITARIO (SANTA MARÍA DEL ROSELL-SANTA LUCÍA) DE CARTAGENA
PÓSTER DIGITAL	SEAP 09 Patología ginecológica	422	Tumor trofoblástico del lecho placentario. Presentación de un caso y revisión de la literatura.	Lourdes	Bengochea Martínez	HOSPITAL NUESTRA SEÑORA DE GARCIA
PÓSTER DIGITAL	SEAP 09 Patología ginecológica	460	Carcinosarcoma de ovario: experiencia del hospital universitario la paz (1989-2014)	Alberto	Berjón García	HOSPITAL UNIVERSITARIO LA PAZ
PÓSTER DIGITAL	SEAP 09 Patología ginecológica	467	Estudio de mutaciones de kras y braf en tumores serosos borderline de ovario	Emilia	Hernández Nieto	HOSPITAL PERPETUO SOCORRO
PÓSTER DIGITAL	SEAP 09 Patología ginecológica	491	Lesiones intraepiteliales pavimentosas en pólipos endocervicales: revisión de nuestra casuística	Ana	Buendía Alcaraz	COMPLEJO HOSPITALARIO UNIVERSITARIO DE CARTAGENA
PÓSTER DIGITAL	SEAP 09 Patología ginecológica	499	Periapendicitis puerperal	Alex	Castillo Pereira	HOSPITAL COMARCAL DE VINARÓZ
PÓSTER DIGITAL	SEAP 09 Patología ginecológica	544	Gonadoblastoma bilateral y disgerminoma asociados en un síndrome de Swyer	Montserrat	Mora Cabezas	HOSPITAL UNIVERSITARIO VIRGEN MACARENA
PÓSTER DIGITAL	SEAP 09 Patología ginecológica	564	Carcinoma adenoescamoso de células claras: una variante rara de carcinoma de cérvix uterino	Alicia	León Del Castillo	HOSPITAL UNIVERSITARIO MARQUÉS DE VALDECILLA
PÓSTER DIGITAL	SEAP 09 Patología ginecológica	567	Metástasis ovárica bilateral de hepatocarcinoma. Presentación de un caso y revisión bibliográfica.	Ticiano Pablo	Guastella	HOSPITAL LA FE VALENCIA
PÓSTER DIGITAL	SEAP 09 Patología ginecológica	590	Leiomiomatosis intravascular. A propósito de un caso y revisión de la bibliografía.	Adolfo	Valero García	HOSPITAL UNIVERSITARI I POLITÈCNIC LA FE DE VALÈNCIA
PÓSTER DIGITAL	SEAP 09 Patología ginecológica	636	Linfoma B difuso de célula grande CD5+ primario de vagina. Presentación de un caso en asociación con adenocarcinoma de endometrio.	Maria Luisa	Sanchez Bernal	HOSPITAL DE RIOTINTO
PÓSTER DIGITAL	SEAP 09 Patología ginecológica	637	Adenocarcinoma cervical de desviación mínima de tipo endometriode.	Franklin	Idrovo Mora	HOSPITAL UNIVERSITARIO DE FUENLABRADA
PÓSTER DIGITAL	SEAP 09 Patología ginecológica	642	Tumores müllerianos mixtos malignos: correlación entre la anatomía patológica y la resonancia magnética	Mª Ángeles	Martínez Izquierdo	HOSPITAL UNIVERSITARIO INFANTA LEONOR
PÓSTER DIGITAL	SEAP 09 Patología ginecológica	653	Tumor estromal esclerosante ovárico	David Santiago	Rosero Cuesta	HOSPITAL UNIVERSITARIO MIGUEL SERVET

PÓSTER DIGITAL	SEAP 09 Patología ginecológica	667	Tumor de células esteroideas de ovario derecho tipo no específico (nos) con clínica de síndrome de cushing y recidiva pélvica y ganglionar	David Santiago	Rosero Cuesta	HOSPITAL UNIVERSITARIO MIGUEL SERVET
PÓSTER DIGITAL	SEAP 09 Patología ginecológica	677	Espectro de lesiones hiperplásico-neoplásicas sobre endometriosis cérvico-vaginal. Presentación de un caso.	Maria Fernanda	Relea Calatayud	HOSPITAL GENERAL UNIVERSITARIO DE CIUDAD REAL
PÓSTER DIGITAL	SEAP 10 Patología cabeza y cuello	84	Carcinoma de células escamosas y tumor de células granulares benigno en colisión en la lengua	José María	Martínez De Victoria Muñoz	COMPLEJO HOSPITALARIO DE JAÉN
PÓSTER DIGITAL	SEAP 10 Patología cabeza y cuello	238	Condrosarcoma laríngeo. Experiencia en el diagnóstico de una neoplasia cartilaginosa bien diferenciada en una paciente con aplasia de glándula tiroides.	José María	Olalla Gallardo	HOSPITAL LA MANCHA CENTRO
PÓSTER DIGITAL	SEAP 10 Patología cabeza y cuello	291	Bocio amiloide: serie de 3 casos en un hospital de tercer nivel durante un período de 33 años	Pablo Miguel	Bueno Ortiz	HOSPITAL UNIVERSITARIO MARQUÉS DE VALDECILLA
PÓSTER DIGITAL	SEAP 10 Patología cabeza y cuello	319	Mixoma conjuntival (a propósito de un caso)	Sagrario	García Sánchez	HOSPITAL INFANTA SOFÍA
PÓSTER DIGITAL	SEAP 10 Patología cabeza y cuello	329	Rabdomiosarcoma embrionario parotídeo con patrón en empalizada.	Cristina	Gil Jassogne	HOSPITAL UNIVERSITARIO PUERTA DEL MAR
PÓSTER DIGITAL	SEAP 10 Patología cabeza y cuello	333	Linfadenoma sebáceo, una rara entidad de la glándula salival. Estudio citológico e histopatológico de un caso.	Irene	Millán Ortega	H.U.PUERTA DEL MAR
PÓSTER DIGITAL	SEAP 10 Patología cabeza y cuello	534	Valoración de cd-105 como modulador angiogénico de progresión tumoral en mixomas odontogénicos	Maria Del Carmen	Gonzalez Galvan	UNIVERSIDAD DEL PAIS VASCO/EHU
PÓSTER DIGITAL	SEAP 10 Patología cabeza y cuello	566	Hemangioma epiteliode gingival	Leynis Isabel	Martínez Blanco	COMPLEJO HOSPITALARIO UNIVERSITARIO DE CANARIAS
PÓSTER DIGITAL	SEAP 10 Patología cabeza y cuello	578	Adenocarcinoma de células acinares del tracto nasosinusal	Ana	Díaz Lagama	HOSPITAL DE LA LÍNEA
PÓSTER DIGITAL	SEAP 10 Patología cabeza y cuello	579	Rabdomiosarcoma embrionario. Presentación de 3 casos	Juliana	Escobar Stein	FUNDACIÓN VALLE DEL LILI
PÓSTER DIGITAL	SEAP 10 Patología cabeza y cuello	588	Carcinoma ex adenoma pleomorfo intracapsular	Inmaculada	Pagán Muñoz	HOSPITAL UNIVERSITARIO VIRGEN DE LA ARRIXACA
PÓSTER DIGITAL	SEAP 10 Patología cabeza y cuello	672	Lipoadenoma oncocítico de la glándula submandibular. A propósito de un caso y revisión de la literatura.	Mary	Silva	HOSPITAL SAN PEDRO
PÓSTER DIGITAL	SEAP 11 Hematopatología	43	Un caso de linfoma no hodgkin t tipo nk primario testicular	Rosa Maria	Hernandez Cancela	COMPLEJO HOSPITALARIO UNIVERSITARIO A CORUÑA
PÓSTER DIGITAL	SEAP 11 Hematopatología	106	Linfoma b de células grandes intravascular (lbcgiv): dos casos de autopsia clínica y revisión de la literatura.	Ana Isabel	Lavado Fernández	HOSPITAL CLÍNICO UNIVERSITARIO VIRGEN DE LA VICTORIA
PÓSTER DIGITAL	SEAP 11 Hematopatología	123	Segundos linfomas tras linfoma primario cutáneo. Descripción de tres casos.	Alicia	Córdoba Iturriagagoitia	COMPLEJO HOSPITALARIO DE NAVARRA
PÓSTER DIGITAL	SEAP 11 Hematopatología	147	Infiltración peritoneal por leucemia linfoblástica b, con acompañamiento celular peculiar.	Juan Daniel	Prieto Cuadra	DEPARTAMENTO ANATOMÍA PATOLÓGICA. FACULTAD DE MEDICINA. UNIVERSIDAD DE TEATINOS.

PÓSTER DIGITAL	SEAP 11 Hematopatología	157	Experiencia en el diagnóstico y tratamiento del linfoma de células t/nk extraganglionar, de tipo nasal en el hospital universitario de getafe (madrid)	Francisca Inmaculada	Camacho Castañeda	HOSPITAL UNIVERSITARIO DE GETAFE
PÓSTER DIGITAL	SEAP 11 Hematopatología	205	Linfoma malt desarrollado sobre cirrosis biliar primaria. Descripción de un caso y revisión de la literatura .	Marta	Martín Gómez	HOSPITAL GENERAL UNIVERSITARIO GREGORIO MARAÑÓN
PÓSTER DIGITAL	SEAP 11 Hematopatología	215	Rentabilidad diagnóstica de la bag ecoguiada de ganglio linfático	Juan José	Borrero	H. U. VIRGEN DEL ROCÍO
PÓSTER DIGITAL	SEAP 11 Hematopatología	246	Linfoma compuesto b folicular y difuso de célula grande intrasinusoidal. Descripción de un caso y revisión de la literatura.	Diego	Pascual-Vaca Gómez	HUV ROCÍO
PÓSTER DIGITAL	SEAP 11 Hematopatología	265	Sarcoma de células de langerhans. Descripción de un caso y revisión de la literatura.	Radia	Khedaoui	HOSPITAL UNIVERSITARIO DE FUENLABRADA
PÓSTER DIGITAL	SEAP 11 Hematopatología	306	Sarcoma de kaposi en pacientes con llc: reporte de 2 casos	Verónica	Caamaño Villaverde	HOSPITAL UNIVERSITARIO CRUCES
PÓSTER DIGITAL	SEAP 11 Hematopatología	309	Linfoma plasmablástico. Recidiva testicular en paciente vih positivo	Francisco Jose	Vazquez Ramirez	HOSPITAL UNIVERSITARIO VIRGEN MACARENA DE SEVILLA
PÓSTER DIGITAL	SEAP 11 Hematopatología	332	Linfoma b difuso de célula grande y linfoma t periférico compuesto. Presentación de un caso.	Rocio	Juárez Tosina	HOSPITAL LA MANCHA CENTRO
PÓSTER DIGITAL	SEAP 11 Hematopatología	337	Transformación nodular angiomatoide esclerosante de bazo. Presentación de un caso.	Irene	Millán Ortega	H.U.PUERTA DEL MAR
PÓSTER DIGITAL	SEAP 11 Hematopatología	348	Linfoma de hodgkin colorrectal. Presentación de un caso.	Karin	Tang Rodríguez	HOSPITAL REY JUAN CARLOS MÓSTOLOES
PÓSTER DIGITAL	SEAP 11 Hematopatología	359	Enfermedad linfoproliferativa de células t indolente del tracto gastrointestinal. Presentación de un caso	Pilar	Forcada Guiu	HOSPITAL UNIVERSITARIO MUTUA TERRASSA
PÓSTER DIGITAL	SEAP 11 Hematopatología	382	Linfoma de hodgkin intestinal desarrollado sobre una enfermedad de crohn	Katherine María	Gallardo Rodríguez	HOSPITAL UNIVERSITARIO VIRGEN MACARENA
PÓSTER DIGITAL	SEAP 11 Hematopatología	395	Síndrome hemofagocítico del adulto. Una entidad infradiagnosticada. Presentación de siete casos de autopsia.	Enma M	Linares Martín	HOSPITAL UNIVERSITARIO MARQUÉS DE VALDECILLA
PÓSTER DIGITAL	SEAP 11 Hematopatología	414	Granulomatosis linfomatoide: criterios diagnósticos.	Alvaro	Gutierrez Domingo	HUV. MACARENA
PÓSTER DIGITAL	SEAP 11 Hematopatología	419	Neoplasia de células dendríticas plasmacitoides blásticas. Serie de casos	Manuela	Flores Barranquero	H.U VIRGEN DEL ROCÍO
PÓSTER DIGITAL	SEAP 11 Hematopatología	500	Infrecuente coexistencia de linfoma no hodgkin b, tipo linfoma de células del manto, con un síndrome mieloproliferativo crónico.	Eladio	Busto Lodeiro	COMPLEJO HOSPITALARIO UNIVERSITARIO A CORUÑA
PÓSTER DIGITAL	SEAP 11 Hematopatología	524	Angioma de células del litoral del bazo. Presentación de un caso.	Nerea Miren	Segues Merino	HOSPITAL UNIVERSITARIO DONOSTIA
PÓSTER DIGITAL	SEAP 11 Hematopatología	570	Linfoma anaplásico de células grandes alk-con metástasis en sistema nervioso central en paciente con implantes mamarios: reto diagnóstico	Nhora	Silva Pérez	FUNDACIÓN VALLE DEL LILI

PÓSTER DIGITAL	SEAP 11 Hematopatología	584	Lesión ganglionar en paciente con patología relacionada con igg4	Mª Soledad	Fernández García	HOSPITAL UNIVERSITARIO CENTRAL DE ASTURIAS
PÓSTER DIGITAL	SEAP 11 Hematopatología	616	Nódulo de la hermana maría josé como manifestación de linfoma b difuso de célula grande	Steliana Florina	Racean	HOSPITAL UNIVERSITARIO MARQUES DE VALDECILLA
PÓSTER DIGITAL	SEAP 11 Hematopatología	666	Linfomas cutáneos primarios de células t no micosis fungoide. Revisión de 15 años en el hospital universitario de getafe.	Francisca Inmaculada	Camacho Castañeda	HOSPITAL UNIVERSITARIO DE GETAFE
PÓSTER DIGITAL	SEAP 12 Neuropatología	6	Glioma cordoide del tercer ventrículo	Ana	Teijo Quintáns	COMPLEXO HOSPITALARIO UNIERSITARIO A CORUÑA
PÓSTER DIGITAL	SEAP 12 Neuropatología	30	Glioma cordoide del iii ventrículo	Issa	Subhi-Issa Ahmad	HOSPITAL CLÍNICO SAN CARLOS, MADRID
PÓSTER DIGITAL	SEAP 12 Neuropatología	146	Tumor de células granulares de hipófisis: presentación de un caso y revisión de la literatura	Nathalia	Garavito Hernández	HOSPITAL UNIVERSITARIO DOCE DE OCTUBRE
PÓSTER DIGITAL	SEAP 12 Neuropatología	150	Gangliocitoma displásico del cerebelo (enfermedad de lhermitte-duclos), presentación de un caso	Nerea	Torrecilla Idoipe	HOSPITAL UNIVERSITARIO MIGUEL SERVET
PÓSTER DIGITAL	SEAP 12 Neuropatología	155	Pseudoneoplasia calcificante del neuroeje. A propósito de un caso	Amaya Margarita	Rubio De Las Heras	HOSPITAL DE LEON
PÓSTER DIGITAL	SEAP 12 Neuropatología	234	Meningioangiomatosis cerebral: descripción histológica de tres casos y revisión de la literatura	María	Cámara Jurado	HOSPITAL UNIVERSITARIO 12 DE OCTUBRE
PÓSTER DIGITAL	SEAP 12 Neuropatología	235	Tumor glioneuronal formador de rosetas del cuarto ventrículo. Presentación de un caso asociado a malformación de chiari tipo i y revisión de la literatura.	Laura	Castillo Fernández	HOSPITAL UNIVERSITARIO DE FUENLABRADA
PÓSTER DIGITAL	SEAP 12 Neuropatología	254	Metástasis cerebral como manifestación inicial de un adenocarcinoma de pulmón	Sara	Simón Portero	SERVICION DE ANATOMÍA PATOLÓGICA DEL HOSPITAL MIGUEL SERVET DE ZARAGOZA
PÓSTER DIGITAL	SEAP 12 Neuropatología	295	Neoplasias melanocíticas primarias del snc: un diagnóstico infrecuente y a menudo complejo. A propósito de dos casos.	Ana María	Dotor De Lama	HOSPITAL UNIVERSITARIO DE GETAFE (MADRID)
PÓSTER DIGITAL	SEAP 12 Neuropatología	352	Leucoencefalopatía multifocal progresiva (lmp) por virus jc en paciente con macroglobulinemia de waldeström (mw)	Jose R.	Ortega Ramirez	C.H. TORRECARDENAS
PÓSTER DIGITAL	SEAP 12 Neuropatología	353	Trombosis neonatal de senos venosos dures	Ena María	Fernandez-Lomana Idiondo	HOSPITAL UNIVERSITARIO DE CRUCES
PÓSTER DIGITAL	SEAP 12 Neuropatología	417	Glioma maligno con componente tipo tumor neuroectodérmico primitivo (pnet). A propósito de un caso.	Francisca Inmaculada	Camacho Castañeda	HOSPITAL UNIVERSITARIO DE GETAFE
PÓSTER DIGITAL	SEAP 12 Neuropatología	442	Revisión de las metástasis del sistema nervioso central (m-snc) del hospital universitario de getafe (hug) entre 2001 y 2014. Estudio epidemiológico, correlación con diagnóstico radiológico, determinación de lesiones de origen desconocido y revisión de la literatura.	Juan José	Domínguez Cañete	HOSPITAL UNIVERSITARIO DE GETAFE
PÓSTER DIGITAL	SEAP 12 Neuropatología	455	Gliosarcoma cerebral. Estudio clínico-patológico de 9 casos	Sandra Patricia	Pontes De Sousa	HOSPITAL UNIVERSITARIO MUTUA TERRASSA

PÓSTER DIGITAL	SEAP 12 Neuropatología	497	Enfermedad de rosai-dorfman de localización meníngea y cutánea. Presentación de un caso	Luis	Perez-Casanova	HOSPITAL UNIVERSITARI DE BELLVITGE
PÓSTER DIGITAL	SEAP 12 Neuropatología	506	Análisis de expresión de lin28a en tumores malignos pediátricos del sistema nervioso central	Teresa	Ribalta Farrés	HOSPITAL SANT JOAN DE DÉU
PÓSTER DIGITAL	SEAP 12 Neuropatología	641	Análisis del valor predictivo sobre el curso clínico de los criterios de la oms para meningiomas atípicos	Maria Dolores	Bautista Ojeda	HOSPITAL REGIONAL DE MÁLAGA
PÓSTER DIGITAL	SEAP 12 Neuropatología	644	Miopatía mitocondrial por deplección del adn mitocondrial. Entidad reconocible morfológicamente	Cristina	Jou	HOSPITAL SANT JOAN DE DEU
PÓSTER DIGITAL	SEAP 12 Neuropatología	648	Heterogeneidad de la polimicrogiria en el servicio de anatomía patológica del hospital universitario vall d'hebron. Revisión de los últimos 10 años.	Sherley	Díaz Mercedes	HOSPITAL UNIVERSITARIO VALL D`HEBRON
PÓSTER DIGITAL	SEAP 12 Neuropatología	654	Metilacion mgmt: valoración inicial del primer año de resultados.	Carlo Bruno	Marta	HOSPITAL CLINICO UNIVERSITARIO LOZANO BLESA
PÓSTER DIGITAL	SEAP 12 Neuropatología	674	Melanocitoma en cauda equina	Maria Luz	Plaza Perez	HOSPITAL UNIVERSITARIO DE GRAN CANARIA DR. NEGRÍN
PÓSTER DIGITAL	SEAP 13 Patología infecciosa	420	Toxocariasis. Diagnóstico a partir de una biopsia hepática.	Javier	Ibarra De La Rosa	HOSPITAL SON LLÀTZER
PÓSTER DIGITAL	SEAP 14 Patología pediátrica	108	Tumor de células de la granulosa juvenil: a proposito de un caso	Ana Belen	Roche Latasa	HOSPITAL UNIVERSITARIO MIGUEL SERVET
PÓSTER DIGITAL	SEAP 14 Patología pediátrica	241	Nefrosis colémica (nefropatía por cilindros de bilis; nefropatía asociada a ictericia). Presentación de un caso pediátrico de evolución fatal.	Joan Carles	Ferreres Piñas	HOSPITAL UNIVERSITARI VALL D'HEBRON
PÓSTER DIGITAL	SEAP 14 Patología pediátrica	360	Pólipo umbilical: presentación de un caso	Itziar	Eraña Tomás	HOSPITAL UNIVERSITARIO DE GUADALAJARA
PÓSTER DIGITAL	SEAP 14 Patología pediátrica	635	Diarrea por micobacterias atípicas en niño inmunodeprimido	Maria Teresa	Muñoz Jimenez	HOSPITAL UNIVERSITARIO 12 DE OCTUBRE
PÓSTER DIGITAL	SEAP 15 Patología oftálmica	37	Fibroma conjuntival	Jose Carlos	Lopez Lopez	LABORATORIO DE ANATOMIA PATOLOGICA OCULAR, IOBA
PÓSTER DIGITAL	SEAP 15 Patología oftálmica	183	Carcinoma oncocítico de glándula lacrimal	Carlos	Mayoral Guisado	COMPLEJO HOSPITALARIO UNIVERSITARIO BADAJOZ
PÓSTER DIGITAL	SEAP 15 Patología oftálmica	451	Canaliculitis lagrimal por actinomyices. Estudio de dos casos	Luis	Alfaro Ferreres	FISABIO OFTALMOLOGÍA MÉDICA
PÓSTER DIGITAL	SEAP 16 Patología ultraestructural	90	Glomerulopatía fibrilo colagena	Rocío Del Pilar	López Rodríguez	HOSPITAL 12 DE OCTUBRE
PÓSTER DIGITAL	SEAP 17 Nuevas tecnologías: Patología molecular e Inmunohistoquímica	122	Determinación de la mutación del gen braf en melanoma cutáneo avanzado. Nuestra experiencia con la plataforma biomarker point (2012-214)	Juan Jose	Rios Martin	HOSPITAL UNIVERSITARIO VIRGEN MACARENA
PÓSTER DIGITAL	SEAP 17 Nuevas tecnologías: Patología molecular e Inmunohistoquímica	145	Estudio de clonalidad linfoide b y t mediante amplificación genómica y electroforesis capilar como método complementario al diagnóstico hematopatológico.	Arantza	Onaindia	HUMV

PÓSTER DIGITAL	SEAP 17 Nuevas tecnologías: Patología molecular e Inmunohistoquímica	148	Experiencia de la plataforma nk-ras en la determinación del estado mutacional de ras (kras/nras) en pacientes con cáncer colorectal metastásico	Neus	Valveny Llobet	TFS DEVELOP S.A.
PÓSTER DIGITAL	SEAP 17 Nuevas tecnologías: Patología molecular e Inmunohistoquímica	152	Estudio molecular de amplificación del gen fgfr1 en carcinoma epidermoide de pulmón en estadio avanzado	David	Corrales Mateo	H.U.VIRGEN DEL ROCÍO
PÓSTER DIGITAL	SEAP 17 Nuevas tecnologías: Patología molecular e Inmunohistoquímica	169	Determinación del estado mutacional de los genes kras y nras en la población gallega	Maria	Sanchez Ares	COMPLEJO HOSPITALARIO UNIVERSITARIO DE SANTIAGO DE COMPOSTELA
PÓSTER DIGITAL	SEAP 17 Nuevas tecnologías: Patología molecular e Inmunohistoquímica	173	Alk en población gallega con carcinoma pulmonar no microcítico	María Elena	Couso Folgueiras	COMPLEJO HOSPITALARIO UNIVERSITARIO DE SANTIAGO DE COMPOSTELA
PÓSTER DIGITAL	SEAP 17 Nuevas tecnologías: Patología molecular e Inmunohistoquímica	253	Nuevo anticuerpo anti procolágeno 11a1	Laia	Jutglar	DAKO
PÓSTER DIGITAL	SEAP 17 Nuevas tecnologías: Patología molecular e Inmunohistoquímica	277	Estado mutacional del gen ras en el cáncer colorrectal metastásico. Revisión de 122 casos.	Anna	Domingo Amela	HOSPITAL SANT JAUME
PÓSTER DIGITAL	SEAP 17 Nuevas tecnologías: Patología molecular e Inmunohistoquímica	402	El colágeno xi alfa i como marcador precoz de infiltración en carcinomas in situ sobre adenoma tubular de colon	Enma M	Linares Martín	HOSPITAL UNIVERSITARIO MARQUÉS DE VALDECILLA
PÓSTER DIGITAL	SEAP 17 Nuevas tecnologías: Patología molecular e Inmunohistoquímica	446	Sarcoma indiferenciado de células pequeñas redondas tipo ewing con fusión cic-dux4	Susana	Martín Vañó	FACULTAD DE MEDICINA Y ODONTOLOGÍA
PÓSTER DIGITAL	SEAP 17 Nuevas tecnologías: Patología molecular e Inmunohistoquímica	501	Utilidad de la técnica de fish (hibridación in situ con fluorescencia) en lesiones melanocíticas	Ana	Vallejo Benítez	HU VIRGEN MACARENA
PÓSTER DIGITAL	SEAP 17 Nuevas tecnologías: Patología molecular e Inmunohistoquímica	597	Metodología y optimización del cd105 en carcinoma colorrectal.	Maria Del Carmen	Delgado Navarro	HOSPITAL COSTA DEL SOL
PÓSTER DIGITAL	SEAP 17 Nuevas tecnologías: Patología molecular e Inmunohistoquímica	621	Sistema de análisis de imagen cuantitativo para inmunohistoquímica de cáncer de mama. Nuestra experiencia	Jorge	Ugalde Puyol	LABPATO.COM HOSPITAL SANTA INÉS
PÓSTER DIGITAL	SEAP 18 Patología digital	374	La seguridad del microscopio frente a la aventura digital: la apuesta de civagenius.	Joaquin	Moya Biosca	H.G.U. STA. LUCIA
PÓSTER DIGITAL	SEAP 18 Patología digital	434	Diferencias en el infiltrado inmune linfocitario cd4 y cd8 intratumoral y peritumoral en carcinoma ductal de mama en función de la supervivencia y otras variables clínico-patológicas	Guifré C.	Orero Pastor	HOSPITAL DE TORTOSA VERGE DE LA CINTA

PÓSTER DIGITAL	SEAP 18 Patología digital	470	Análisis de imagen digital morfométrico para evaluar la asociación del factor 4e-t con la capacidad metastásica en carcinomas de mama.	Jordi	Temprana Salvador	HOSPITAL UNIVERSITARI VALL D'HEBRON
PÓSTER DIGITAL	SEAP 19 Calidad, Gestión y Acreditación	124	Desarrollo de un proyecto de trazabilidad e identificación segura de muestras para servicio de anatomía patológica apoyado en las tic en el hospital u. Infanta leonor de madrid.	Margarita	Gimeno Aránguez	HOSPITAL U. INFANTA LEONOR
PÓSTER DIGITAL	SEAP 19 Calidad, Gestión y Acreditación	275	Paaf-eus y paaf percutáneo, comparación de su precisión en el diagnóstico de lesiones malignas pancreáticas, experiencia del hospital general universitario de ciudad real.	Claudia Carolina	Ramos Rodríguez	HOSPITAL GENERAL UNIVERSITARIO DE CIUDAD REAL
PÓSTER DIGITAL	SEAP 19 Calidad, Gestión y Acreditación	293	Gestión de la calidad y acreditación en biobancos: experiencia del centro nacional de enfermedades tumorales (nct) de heidelberg, alemania.	Carlota	Lucena Porcel	PATHOLOGISCHES INSTITUT UNIKLINIKUM HEIDELBERG
PÓSTER DIGITAL	SEAP 19 Calidad, Gestión y Acreditación	325	Comparativa de técnicas preanalíticas (congelado vs parafina) e impacto clínico en biopsias renales de donantes con criterios expandidos	Iban	Aldecoa Ansoategui	HOSPITAL CLINIC UNIVERSITARI
PÓSTER DIGITAL	SEAP 19 Calidad, Gestión y Acreditación	426	Programa de cribado de cáncer colorrectal y carga de trabajo en un servicio de anatomía patológica	Paula	Toro	HOSPITAL GENERAL UNIVERSITARIO DE ELCHE
PÓSTER DIGITAL	SEAP 19 Calidad, Gestión y Acreditación	650	Protocolos para optimizar biopsias pequeñas sospechosas de malignidad	Leynis Isabel	Martínez Blanco	COMPLEJO HOSPITALARIO UNIVERSITARIO DE CANARIAS
PÓSTER DIGITAL	SEAP 20 Técnicos de Anatomía Patológica (TEAP)	105	Técnica de electrolisis para el estudio de stents coronarios	Maria Paz	Suárez-Mier	INSTITUTO NACIONAL DE TOXICOLOGÍA Y CIENCIAS FORENSES
PÓSTER DIGITAL	SEAP 20 Técnicos de Anatomía Patológica (TEAP)	164	Detección de alteraciones del gen egfr en el cáncer de pulmón	Africa	Fernández Valera	COMPLEJO HOSPITALARIO UNIVERSITARIO DE CARTAGENA
PÓSTER DIGITAL	SEAP 20 Técnicos de Anatomía Patológica (TEAP)	175	Técnicas para la detección molecular de vph: clart@hvp2 vs anyplex 28	Maria Nuria	Morales Suarez	COMPLEJO HOSPITALARIO UNIVERISITARIO DE CARTAGENA
PÓSTER DIGITAL	SEAP 20 Técnicos de Anatomía Patológica (TEAP)	178	Determinacion de virus herpes con tecnicas de biologia molecular: fast-track diagnostics vs clart@entherpex	Maria Nuria	Morales Suarez	COMPLEJO HOSPITALARIO UNIVERISITARIO DE CARTAGENA
PÓSTER DIGITAL	SEAP 20 Técnicos de Anatomía Patológica (TEAP)	220	Utilidad de una técnica en desuso, el test de tzanck, para el diagnóstico de las lesiones herpéticas cutáneas	Sara	Soto García	COMPLEJO HOSPITALARIO UNIVERSITARIO (SANTA MARÍA DEL ROSELL-SANTA LUCÍA) DE CARTAGENA
PÓSTER DIGITAL	SEAP 20 Técnicos de Anatomía Patológica (TEAP)	248	Mejora de la calidad técnica y del diagnostico anatomopatológico en paises en desarrollo	Montserrat	Tortosa Domingo	HOSPITAL CLINIC
PÓSTER DIGITAL	SEAP 20 Técnicos de Anatomía Patológica (TEAP)	391	Muerte súbita por hemoperitoneo por rotura de embarazo ectópico	Jennifer	Saanco	INSTITUTO DE MEDICINA LEGAL DE VALENCIA

PÓSTER DIGITAL	SEAP 20 Técnicos de Anatomía Patológica (TEAP)	397	Tratamiento de tejidos momificados en exhumaciones judiciales	Jennifer	Saanco	INSTITUTO DE MEDICINA LEGAL DE VALENCIA
PÓSTER DIGITAL	SEAP 20 Técnicos de Anatomía Patológica (TEAP)	403	Estudio macroscopico cardiaco en el ámbito judicial	Jennifer	Saanco	INSTITUTO DE MEDICINA LEGAL DE VALENCIA
PÓSTER DIGITAL	SEAP 20 Técnicos de Anatomía Patológica (TEAP)	423	¿Somos lo que comemos? Un estudio sobre la composición tisular y microbiológica de la carne picada de vacuno.	María Del Mar	Olmo Fernandez	HOSPITAL EL ESCORIAL
PÓSTER DIGITAL	SEAP 20 Técnicos de Anatomía Patológica (TEAP)	427	Fijadores alternativos al formol: estudio comparativo	Mnontserrat	Martin Cespedes	HOSPITAL UNIVERSITARI GERMANS TRIAS I PUJOL
PÓSTER DIGITAL	SEAP 20 Técnicos de Anatomía Patológica (TEAP)	432	Valoración de estudio de patología molecular (fish) en biopsias descalcificadas con mol-decalcifier	Elena	Castillo Justo	H.U.VIRGEN DEL ROCÍO
PÓSTER DIGITAL	SEAP 20 Técnicos de Anatomía Patológica (TEAP)	481	Aportación diagnóstica del bloque celular en biopsias mínimas y disgregadas de endometrio	Carmen	Beorlegui Arteta	COMPLEJO HOSPITALARIO DE NAVARRA - A
PÓSTER DIGITAL	SEAP 20 Técnicos de Anatomía Patológica (TEAP)	483	Aporte diagnóstico del bloque celular realizado con material citológico espontáneamente coagulado.	Carmen	Beorlegui Arteta	COMPLEJO HOSPITALARIO DE NAVARRA - A
PÓSTER DIGITAL	SEAP 20 Técnicos de Anatomía Patológica (TEAP)	503	Uso sistemático de fotografía digital en el tallado por parte del técnico	Mª Dolores	Sanchez Sayago	HOSPITAL REY DON JAIME
PÓSTER DIGITAL	SEAP 20 Técnicos de Anatomía Patológica (TEAP)	510	Nuevas implicaciones de los tsapc: el tallado, macroscopia y proyección biopsica	Dolores	Monreal Ripolles	HOSPITAL DE VINARÒS
PÓSTER DIGITAL	SEAP 20 Técnicos de Anatomía Patológica (TEAP)	522	Procesamiento de la biopsia sectorizada de próstata. Diferencias entre dos hospitales (complejo hospitalario de cartagena y hospital de hellín)	Carmen María	Bernal Mañas	COMPLEJO HOSPITALARIO DE CARTAGENA
PÓSTER DIGITAL	SEAP 20 Técnicos de Anatomía Patológica (TEAP)	565	Papel del técnico de anatomía patológica en el estudio del ganglio centinela en el cáncer de mama (método convencional)	María Del Campo	Pérez Rojas	HOSPITAL SIERRALLANA DE TORRELAVEGA
PÓSTER DIGITAL	SEAP 20 Técnicos de Anatomía Patológica (TEAP)	594	Expresión de cdx2 y citoqueratina 20 en carcinomas colorectales estadio iv	Ascension	Infante Campos	COMPLEJO HOSPITALARIO UNIVERSITARIO DE BADAJOZ
PÓSTER DIGITAL	SEAP 20 Técnicos de Anatomía Patológica (TEAP)	657	Función de los tecnicos en el registro y tallado de muestras	Maria Sagrario	Rodriguez Meiriño	COMPLEJO HOSPITALARIO UNIVERSITARIO DE OURENSE
PÓSTER DIGITAL	SEAP 20 Técnicos de Anatomía Patológica (TEAP)	659	Procedimiento operativo estandarizado:nuevo método de obtención de bloque celular (bc)"sistema cellient"	María Luisa	López Vega	COMPLEJO HOSPITALARIO UNIVERSITARIO DE OURENSE
PÓSTER DIGITAL	SEAP 21 Otras	29	Maniquí de cabeza y cuello para entrenamiento/simulación médica en punción aspiración con aguja fina (p.A.A.F.). Experiencia docente universitaria	Eduardo	Alcaraz Mateos	HOSPITAL UNIVERSITARIO MORALES MESEGUER

PÓSTER DIGITAL	SEAP 21 Otras	364	Solicitudes respondidas en el año 2014 por el nodo biobanco hospital universitario virgen macarena	María José	Ríos Moreno	HOSPITAL UNIVERSITARIO VIRGEN MACARENA
PÓSTER DIGITAL	SEAP 21 Otras	468	Enfermedad de niemann-pick tipo b: a propósito de un caso	Nuria	Ruiz Roig	HOSPITAL UNIVERSITARIO DE BELLVITGE
PÓSTER DIGITAL	SEC 01 Citopatología del cuello uterino. Programas y vacunas	41	Estudio prospectivo de lesiones cervico vaginales acs, lsil y tincion dual p16ink4a y ki-67, en 306 pacientes (2012-2014)	Maria Amparo	Torroba Carón	H.U.C.'VIRGEN DE LA ARRIXACA'
PÓSTER DIGITAL	SEC 01 Citopatología del cuello uterino. Programas y vacunas	68	Resultados de la tinción dual p16/ki67 en 58 citologías líquidas ginecológicas en el humv	María	Martino González	HUMVALDECILLA
PÓSTER DIGITAL	SEC 01 Citopatología del cuello uterino. Programas y vacunas	112	Seguimiento de ascus con tipificación de vph en hcs	Ana Maria	Rabaneda González	AGENCIA SANITARIA COSTA DEL SOL
PÓSTER DIGITAL	SEC 01 Citopatología del cuello uterino. Programas y vacunas	156	Estudio preliminar sobre la inmunidad a corto y medio plazo en una población de mujeres vacunadas con la anti virus del papiloma humano tetravalente	Javier	Saenz De Santamaría	COMPLEJO HOSPITALARIO UNIVERSITARIO DE BADAJOZ
PÓSTER DIGITAL	SEC 01 Citopatología del cuello uterino. Programas y vacunas	163	Análisis preliminar de dosis de recuerdo, protección cruzada y reemplazo de tipos en una población de mujeres vacunadas contra el virus del papiloma humano tetravalente	Javier	Saenz De Santamaría	COMPLEJO HOSPITALARIO UNIVERSITARIO DE BADAJOZ
PÓSTER DIGITAL	SEC 01 Citopatología del cuello uterino. Programas y vacunas	181	Eficacia de la vacuna tetravalente para vph en extremadura. ¿Dos o tres dosis?.	Jose Juan	Fernández De Mera	COMPLEJO HOSPITALARIO UNIVERSITARIO DE BADAJOZ
PÓSTER DIGITAL	SEC 01 Citopatología del cuello uterino. Programas y vacunas	188	Distribución de infecciones simples y múltiples por vph en extremadura	Jose Juan	Fernández De Mera	COMPLEJO HOSPITALARIO UNIVERSITARIO DE BADAJOZ
PÓSTER DIGITAL	SEC 01 Citopatología del cuello uterino. Programas y vacunas	288	Prevalencia de la infección por hpv16 en mujeres diagnosticadas de h-sil, estratificadas por grupos de edad: análisis comparativo con otros genotipos de alto riesgo	Ana María	Campos De Orellana Gómez	COMPLEJO HOSPITALARIO UNIVERSITARIO DE BADAJOZ
PÓSTER DIGITAL	SEC 01 Citopatología del cuello uterino. Programas y vacunas	289	Prevalencia de la infección por hpv16 por grupos de edad: análisis comparativo con otros genotipos de alto riesgo	Ana María	Campos De Orellana Gómez	COMPLEJO HOSPITALARIO UNIVERSITARIO DE BADAJOZ
PÓSTER DIGITAL	SEC 01 Citopatología del cuello uterino. Programas y vacunas	398	Comparación de resultados de citología cervical en fase líquida y resultados de genotipado en la comarca interior de vizcaya.	Alberto	Sáiz López	HOSPITAL GALDAKAO-USANSOLO
PÓSTER DIGITAL	SEC 01 Citopatología del cuello uterino. Programas y vacunas	489	Relación entre las lesiones intraepiteliales de bajo grado y la edad de las pacientes.	Carmen	Beorlegui Arteta	COMPLEJO HOSPITALARIO DE NAVARRA - A

PÓSTER DIGITAL	SEC 02 Citopatología respiratoria y mediastino	10	Aportaciones del bloque celular al diagnostico de las adenopatias mediastinicas mediante punción guiada por ebus	Rosalía	Sarabia Ochoa	HOSPITAL GENERAL DE ALBACETE
PÓSTER DIGITAL	SEC 02 Citopatología respiratoria y mediastino	312	Papel de la citología en la era de la medicina personalizada. Carcinoma no microcítico de pulmón. Biomarcadores. 73 Casos en humv.	María	Martino González	HUMVALDECILLA
PÓSTER DIGITAL	SEC 02 Citopatología respiratoria y mediastino	465	Adenocarcinoma de células en anillo de sello primario pulmonar: dificultades diagnósticas en el estudio por ebus	Laia	Serrano Munné	HOSPITAL UNIVERSITARI GERMANS TRIAS I PUJOL
PÓSTER DIGITAL	SEC 02 Citopatología respiratoria y mediastino	575	Citología por punción aspiración con aguja fina guiada por ecobroncoscopia (ebus-tbna) con valoración in-situ (rose). Resultados de la serie y estudio comparativo entre tamaño (	Carmen Amalia	Vásquez Dongo	HOSPITAL UNIVERSITARIO VALL D'HEBRON
PÓSTER DIGITAL	SEC 03 Líquidos y derrames serosos	51	Panel básico inmunocitoquímico en el derrame pleural. Metástasis a pleura de un carcinoma renal	Antonio	Urban Ramon	HOSPITAL SANT JAUME DE CALELLA
PÓSTER DIGITAL	SEC 03 Líquidos y derrames serosos	137	Citología del líquido de lavado pleural: una técnica a considerar en cáncer de pulmón	Raquel	Albero González	HOSPITAL DEL MAR, BARCELONA
PÓSTER DIGITAL	SEC 03 Líquidos y derrames serosos	226	Rentabilidad diagnóstica del bloque celular en líquidos corporales. Biomarcadores: resultados de 114 casos en humv.	María	Martino González	HUMVALDECILLA
PÓSTER DIGITAL	SEC 03 Líquidos y derrames serosos	233	Presentación de dos casos de linfoma anaplásico de células grandes asociado a implante mamario (lacgaim) y revisión de la literatura	María	Cámara Jurado	HOSPITAL UNIVERSITARIO 12 DE OCTUBRE
PÓSTER DIGITAL	SEC 03 Líquidos y derrames serosos	386	Estudio intraoperatorio de lavados peritoneales en pacientes con diagnóstico de carcinomatosis peritoneal.	María Carolina	Castillo Torres	HOSPITAL UNIVERSITARIO PRÍNCIPE DE ASTURIAS
PÓSTER DIGITAL	SEC 03 Líquidos y derrames serosos	445	Aportación de la citología al estudio de los mesoteliomas pleurales: nuestra experiencia a propósito de 21 casos.	Lidia	Atienza Cuevas	H.U.PUERTA DEL MAR
PÓSTER DIGITAL	SEC 03 Líquidos y derrames serosos	448	Linfoma tipo pel no relacionado con hhv-8: presentación de un caso	Cristofer	Nienow Pereira	HOSPITAL UNIVERSITARIO DE BELLVITGE
PÓSTER DIGITAL	SEC 04 Citopatología genitourinaria	98	Carcinoma neuroendocrino de célula pequeña de vejiga en citología de orina: experiencia de 15 años en el hospital clínico san carlos (hcsc) de madrid.	María L.	Suárez Solís	HOSPITAL CLÍNICO SAN CARLOS
PÓSTER DIGITAL	SEC 04 Citopatología genitourinaria	479	Citología urinaria líquida, nuestra experiencia tras tres años de implementación	Alberto	Valero Torres	HOSPITAL UNIVERSITARIO MIGUEL SERVET
PÓSTER DIGITAL	SEC 06 Citopatología gastrointestinal, hígado, páncreas y retroperitoneo	70	Mieloma de células plasmáticas con compromiso extramedular en páncreas, diagnosticado por paaf. Presentación de un caso.	Carolina	Areán	COMPLEJO HOSPITALARIO DE NAVARRA
PÓSTER DIGITAL	SEC 06 Citopatología gastrointestinal, hígado, páncreas y retroperitoneo	81	Carcinoma adenoescamoso de páncreas: reporte de 2 casos.	Marta	Gonzalez Vadillo	HOSPITAL UNIVERSITARIO CRUCES

PÓSTER DIGITAL	SEC 06 Citopatología gastrointestinal, hígado, páncreas y retroperitoneo	392	Distribución de las metástasis en páncreas diagnosticadas por paaf guiada por ecoendoscopia: resultados de una serie de 1000 procedimientos de punción realizados en un solo centro	María Dolores	Lozano Escario	CLÍNICA UNIVERSIDAD DE NAVARRA
PÓSTER DIGITAL	SEC 06 Citopatología gastrointestinal, hígado, páncreas y retroperitoneo	478	Metástasis hepática de tumor de células de la granulosa del adulto. Diagnóstico por citología.	Arantxa	Juaristi Abaunz	HOSPITAL UNIVERSITARIO DONOSTIA
PÓSTER DIGITAL	SEC 08 Citopatología de tumores del SNC	142	Diagnóstico citológico intraoperatorio de paraganglioma de cauda equina. Estudio de 6 casos	David Santiago	Rosero Cuesta	HOSPITAL UNIVERSITARIO MIGUEL SERVET
PÓSTER DIGITAL	SEC 08 Citopatología de tumores del SNC	273	Glándula pineal, estudio de correlación cito-histológica.	Ariel	Díaz Menéndez	HOSPITAL UNIVERSITARIO DE LA PRINCESA
PÓSTER DIGITAL	SEC 08 Citopatología de tumores del SNC	668	Toxoplasmosis cerebelosa: diagnostico citológico intraoperatorio	Carlo Bruno	Marta	HOSPITAL CLINICO UNIVERSITARIO LOZANO BLESA
PÓSTER DIGITAL	SEC 09 PAAF de tiroides	141	Diagnóstico de neoplasia folicular de tiroides mediante paaf: estudio de 134 casos con correlación histopatológica.	Cristina	Díaz Del Arco	HOSPITAL CLÍNICO SAN CARLOS
PÓSTER DIGITAL	SEC 09 PAAF de tiroides	263	Optimizando la punción aspiración con aguja fina. ¿¡Recuperando territorio perdido!?. Paaf ecoguiada por el patólogo. Una nueva experiencia.	Héctor Enrique	Torres Rivas	HOSPITAL UNIVERSITARIO CENTRAL DE ASTURIAS
PÓSTER DIGITAL	SEC 09 PAAF de tiroides	302	Utilidad y eficiencia de la técnica de base líquida y coctel de galectina3 + hbme1 en citología de nódulo tiroideo. "Labpato.Com". Hospital santa inés. Nuestra experiencia, cuenca ecuador.	Jorge	Ugalde Puyol	LABPATO.COM HOSPITAL SANTA INÉS
PÓSTER DIGITAL	SEC 09 PAAF de tiroides	393	Determinación de la mutación del gen braf en lesiones tiroideas. Experiencia en el hospital virgen de la salud de toledo en los años 2010-2014	Elena	Martínez Zamorano	HOSPITAL VIRGEN DE LA SALUD
PÓSTER DIGITAL	SEC 09 PAAF de tiroides	457	Punción aspiración con aguja fina (paaf) de tiroides. Correlación cito-histológica y experiencia inicial en nuestra institución tras la incorporación del sistema diagnóstico bethesda	Jordi	Temprana Salvador	HOSPITAL UNIVERSITARI VALL D'HEBRON
PÓSTER DIGITAL	SEC 09 PAAF de tiroides	620	Experiencia de la evaluación rápida in situ (rapid on site evaluation) en la fundación valle del lili , en cali-colombia	Juliana	Escobar Stein	FUNDACIÓN VALLE DEL LILI
PÓSTER DIGITAL	SEC 09 PAAF de tiroides	673	Resultados de la revisión de 2013 a 2014 de paaf tiroidea: 22 casos con categoría bethesda iii.	Pedro	Lastra Garcia Baron	HUMVALDECILLA
PÓSTER DIGITAL	SEC 10 PAAF de glándula salival	196	Tumores de glándula salival en edad pediátrica: revisión de nuestra casuística (2004-2014) y utilidad de la paaf para su diagnóstico	Margarita	Alberola Ferranti	HOSPITAL VALL D'HEBRON

PÓSTER DIGITAL	SEC 10 PAAF de glándula salival	218	Pilomatrixoma sobre glándula parótida. Confusión con tumor basaloide de glándula salivar. A propósito de dos casos.	Beatriz	Eizaguirre Zarza	HOSPITAL UNIVERSITARIO MIGUEL SERVET
PÓSTER DIGITAL	SEC 10 PAAF de glándula salival	261	Utilidad de la paaf, guiada por ecografía, en el diagnóstico de lesiones de glándulas salivales. Experiencia en el hospital rey juan carlos.	Raquel	Martín Hernandez	HOSPITAL REY JUAN CARLOS
PÓSTER DIGITAL	SEC 10 PAAF de glándula salival	370	Valor de la puncion aspiracion de aguja fina (paaf) en el diagnostico de tumores salivares. Estudio de correlación citohistológica de 236 casos en el hospital universitario de getafe (hug).	Juan José	Domínguez Cañete	HOSPITAL UNIVERSITARIO DE GETAFE
PÓSTER DIGITAL	SEC 11 PAAF de ganglios linfáticos	87	Carcinoma de células acinares de parótida metastásico a ganglio mediastinico (4r): reporte de un caso.	Verónica	Caamaño Villaverde	HOSPITAL UNIVERSITARIO CRUCES
PÓSTER DIGITAL	SEC 11 PAAF de ganglios linfáticos	297	Carcinoma medular de tiroides metastásico de patrón predominante fusocelular. Revisión de un caso clínico	María José	Cáceres Porras	HOSPITAL UNIVERSITARIO DE BURGOS
PÓSTER DIGITAL	SEC 11 PAAF de ganglios linfáticos	472	Metástasis ganglionar supraclavicular tardía de tumor seroso borderline: presentación de un caso	Serena	Scocco	HUV MACARENA
PÓSTER DIGITAL	SEC 11 PAAF de ganglios linfáticos	529	Punción aspiración con aguja fina (paaf) de amígdala. Estudio retrospectivo y correlación histológica de 14 años en el hospital universitario vall d'hebron	Sherley	Díaz Mercedes	HOSPITAL UNIVERSITARIO VALL D`HEBRON
PÓSTER DIGITAL	SEC 12 PAAF de partes blandas y hueso	267	Citología paaf de un caso de angiomiofibroblastoma de la vulva con elevado índice de mitosis	Ignacio	Arias-Camisón Montero	ONKOLOGIKOA / INSTITUTO ONCOLÓGICO KUTXA
PÓSTER DIGITAL	SEC 12 PAAF de partes blandas y hueso	480	Diagnóstico de angiosarcoma mediastínico-pericárdico mediante tc-paaf	Xavier	Sáenz Sardà	HOSPITAL UNIVERSITARIO GERMANS TRIAS I PUJOL
PÓSTER DIGITAL	SEPAF 01 Muerte súbita juvenil y del adulto	3	Características de una serie de cardiopatías familiares diagnosticadas tras la autopsia judicial	Maria Paz	Suárez-Mier	INSTITUTO NACIONAL DE TOXICOLOGÍA Y CIENCIAS FORENSES
PÓSTER DIGITAL	SEPAF 01 Muerte súbita juvenil y del adulto	22	Muerte subita en el primer trimestre del embarazo	Silvia	Carnicero Caceres	INSTITUTO DE MEDICINA LEGAL DE CANTABRIA
PÓSTER DIGITAL	SEPAF 01 Muerte súbita juvenil y del adulto	249	Presentación de un caso de muerte súbita de un hombre adulto debido a una válvula aórtica bicúspide.	Julio	Irigoyen Alba	IML DE LA RIOJA
PÓSTER DIGITAL	SEPAF 01 Muerte súbita juvenil y del adulto	349	Hemoperitoneo espontáneo secundario a rotura de pseudoquiste pancreático: una causa inusual de muerte inesperada	Beatriz	Aguilera Tapia	INSTITUTO NACIONAL DE TOXICOLOGÍA Y C. F.
PÓSTER DIGITAL	SEPAF 01 Muerte súbita juvenil y del adulto	369	Patrón de expresión de los micrornas de grasa epicárdica e hígado en la muerte súbita cardiaca isquémica	Pilar	Molina Aguilar	INSTITUTO DE MEDINA LEGAL DE VALENCIA
PÓSTER DIGITAL	SEPAF 01 Muerte súbita juvenil y del adulto	378	Estudio postmortem y cardiogenético familiar en un caso de miocardiopatía arritmogénica por mutación de tmem43	Rosa	Camacho Santos	INSTITUTO DE MEDICINA LEGAL DE VALENCIA

PÓSTER DIGITAL	SEPAF 01 Muerte súbita juvenil y del adulto	396	Estudio prospectivo de la muerte súbita asociada al deporte en la provincia de sevilla	Joaquin	Lucena Romero	INSTITUTO DE MEDICINA LEGAL
PÓSTER DIGITAL	SEPAF 01 Muerte súbita juvenil y del adulto	651	Muerte súbita cardiaca en mujeres: ¿perfil de riesgo cardiovascular similar al de los hombres?	Pilar	Molina Aguilar	INSTITUTO DE MEDINA LEGAL DE VALENCIA
PÓSTER DIGITAL	SEPAF 02 Patología pediátrica forense	357	Quiste epitelial de vallécula como causa de muerte súbita del lactante	Ana	Monzó Blasco	INSTITUTO DE MEDICINA LEGAL DE VALENCIA
PÓSTER DIGITAL	SEPAF 02 Patología pediátrica forense	363	Muerte súbita del lactante por patología cardíaca congénita con ápex bífido	Ana	Monzó Blasco	INSTITUTO DE MEDICINA LEGAL DE VALENCIA
PÓSTER DIGITAL	SEPAF 03 Muertes violentas (traumatismos, heridas, asfixias)	69	Revision forense del conflicto colombiano. El doloroso camino de cinco décadas en busca de la paz	Andres	Restrepo Becerra	UNIVERSIDAD SANTIAGO DE CALI
PÓSTER DIGITAL	SEPAF 03 Muertes violentas (traumatismos, heridas, asfixias)	252	Problemática médico-legal planteada por un caso de muerte de un niño por hematoma subdural. Traumatismo accidental vs. Maltrato infantil	Julio	Irigoyen Alba	IML DE LA RIOJA
PÓSTER DIGITAL	SEPAF 03 Muertes violentas (traumatismos, heridas, asfixias)	255	Problemática en la determinación de la etiología médico-legal a propósito de un caso sobre una anciana hallada fallecida en su domicilio. Muerte natural vs. Asfixia postural.	Alicia	Rapún Ara	IML DE LA RIOJA
PÓSTER DIGITAL	SEPAF 03 Muertes violentas (traumatismos, heridas, asfixias)	367	Estudio multidisciplinar de las muertes por ataque de perro doméstico en españa (2004-2013)	María Esther	Mora Rosa	CLINICA DENTAL SINAI
PÓSTER DIGITAL	SEPAF 04 Muertes de origen tóxico (incluye las RASUPSI)	67	Evolucion de las muertes de origen toxico en el area metropolitana de detroit, michigan en los pasados 10 anos	Francisco	Diaz	UNIVERSITY OF MICHIGAN. DEPARTAMENTO FORENSE
PÓSTER DIGITAL	SEPAF 04 Muertes de origen tóxico (incluye las RASUPSI)	153	Mortalidad forense asociada a metadona en bizkaia desde 2003 hasta 2013	Benito	Morentin Campillo	Sº PATOLOGÍA FORENSE
PÓSTER DIGITAL	SEPAF 05 Antropología Forense	24	Más allá de la patología forense. Aplicación de técnicas complementarias como la antropología forense en la práctica de la autopsia medicolegal	Silvia	Carnicero Caceres	INSTITUTO DE MEDICINA LEGAL DE CANTABRIA
PÓSTER DIGITAL	SEPAF 06 Otros (Patología forense)	34	Identificación de material birrefringente en membranas placentarias de abortos provocados con misoprosol intravaginal	Maria Paz	Suárez-Mier	INSTITUTO NACIONAL DE TOXICOLOGÍA Y CIENCIAS FORENSES
PÓSTER DIGITAL	SEPAF 06 Otros (Patología forense)	66	Fibromyalgia como causa de muerte en una oficina forense de norteamerica	Francisco	Diaz	UNIVERSITY OF MICHIGAN. DEPARTAMENTO FORENSE
PÓSTER DIGITAL	SEPAF 06 Otros (Patología forense)	210	Rasgo falciforme: una condición a tener en cuenta en el diagnóstico diferencial de la muerte violenta versus natural	Pilar	Molina Aguilar	INSTITUTO DE MEDINA LEGAL DE VALENCIA
PÓSTER DIGITAL	SEPAF 06 Otros (Patología forense)	350	Análisis de fijación formólica y no formólica con glioxal en laboratorio de histopatología forense. Resultados preliminares.	Natalia Brenda Pamela	Minore	HOSPITAL JUAN RAMÓN JIMÉNEZ

PÓSTER DIGITAL	SEPAF 06 Otros (Patología forense)	400	Estudio de la mortalidad penitenciaria en la provincia de sevilla (2007-2014) sobre una serie de autopsias forenses.	Jose Luis	Laborda Galvez	SERVICIO DE PATOLOGÍA FORENSE. INSTITUTO DE MEDICINA LEGAL DE SEVILLA
PÓSTER TABLERO	SEAP 01 Patología autopsica	40	Linfocitosis generalizada multiorgánica con afectación del sistema nervioso simpático, asociada a tratamiento con ipilimumab	Issa	Subhi-Issa Ahmad	HOSPITAL CLÍNICO SAN CARLOS
PÓSTER TABLERO	SEAP 01 Patología autopsica	46	Hiperostosis frontal interna asociada a meningiomas.	Sandra Liliana	Quijano Moreno	HOSPITAL TORRECARDENAS ALMERIA
PÓSTER TABLERO	SEAP 01 Patología autopsica	214	Modelo de informe de autopsia y certificado de defunción online en portugal – una colaboración conjunta del colegio de anatomía patológica y la dirección general de salud (dgs)	Santiago	Ortiz Fernández	CENTRO HOSPITALAR LISBOA NORTE - HOSPITAL DE SANTA MARIA
PÓSTER TABLERO	SEAP 01 Patología autopsica	281	Disección carotídea y embolismo graso en el perioperatorio de un trasplante unipulmonar: un caso autopsico.	Eladio	Busto Lodeiro	COMPLEJO HOSPITALARIO UNIVERSITARIO A CORUÑA
PÓSTER TABLERO	SEAP 01 Patología autopsica	323	Corioangioma, un tumor vascular placentario benigno que puede tener graves consecuencias. Revisión de 11 casos.	Ana	Buendia Alcaraz	COMPLEJO HOSPITALARIO UNIVERSITARIO DE CARTAGENA
PÓSTER TABLERO	SEAP 02 Patología ósea y de partes blandas	120	Liposarcoma desdiferenciado retroperitoneal: a propósito de dos casos con diferentes diagnósticos radiológicos	Maria	Alastuey Aisa	HOSPITAL MIGUEL SERVET
PÓSTER TABLERO	SEAP 02 Patología ósea y de partes blandas	121	Infección articular periprotésica: papel de la biopsia intraoperatoria como guía en la evaluación quirúrgica de artroplastias. Hallazgos morfológicos y correlación clínica y microbiológica en una serie de 55 casos	Margarita	Gimeno Aránguez	HOSPITAL U. INFANTA LEONOR
PÓSTER TABLERO	SEAP 02 Patología ósea y de partes blandas	168	Mesotelioma peritoneal de células espumosas. Una variante morfológica infrecuente de mesothelioma maligno difuso.	Radia	Khedaoui	HOSPITAL UNIVERSITARIO DE FUENLABRADA
PÓSTER TABLERO	SEAP 02 Patología ósea y de partes blandas	290	Tumor mixto - adenoma pleomorfo óseo primario: presentación de un caso y revisión de la literatura	Bladimir	Pérez Hurtado	CLÍNICA FUNDACIÓN VALLE DEL LILI
PÓSTER TABLERO	SEAP 02 Patología ósea y de partes blandas	358	Stem cell markers in grastointestinal stromal tumors (gists)	María José	Ríos Moreno	HOSPITAL UNIVERSITARIO VIRGEN MACARENA
PÓSTER TABLERO	SEAP 02 Patología ósea y de partes blandas	536	Sarcoma indiferenciado de células pequeñas redondas tipo ewing con fusión cic-dux4.	Victor Carlos	Puglia	HOSPITAL CLÍNICO UNIVERSITARIO DE VALENCIA
PÓSTER TABLERO	SEAP 02 Patología ósea y de partes blandas	615	Estudio histopatológico del sarcoma alveolar de partes blandas en una serie de 6 casos diagnosticados en la fundación jiménez díz (1968-2014).	Ana Elisa	Suárez Cerezo	HOSPITAL UNIVERSITARIO FUNDACIÓN JIMÉNEZ DÍAZ
PÓSTER TABLERO	SEAP 03 Patología mamaria	42	Aportaciones del método osna (one-step nucleic acid amplification) al estudio intraoperatorio del ganglio centinela en pacientes con carcinoma de mama.	Ruth	Román Lladó	BIOPAT
PÓSTER TABLERO	SEAP 03 Patología mamaria	45	Pseudolinfoma de la mama	Sandra Liliana	Quijano Moreno	HOSPITAL TORRECARDENAS ALMERIA

PÓSTER TABLERO	SEAP 03 Patología mamaria	76	Enfermedad de paget de la mama. Revision de 33 casos y dos nuevos casos de paget invasivo.	Alicia	Córdoba Iturriagagoitia	COMPLEJO HOSPITALARIO DE NAVARRA
PÓSTER TABLERO	SEAP 03 Patología mamaria	202	Carcinoma de mama en mujeres mayores: análisis de casos y revisión de la literatura.	Ivonne	Vázquez De Las Heras	HOSPITAL DEL MAR
PÓSTER TABLERO	SEAP 03 Patología mamaria	318	Impacto del equipo multidisciplinar en el manejo del cáncer de mama	Rafael	Cano Muñoz	HOSPITAL UNIVERSITARIO DE LA RIBERA
PÓSTER TABLERO	SEAP 03 Patología mamaria	327	Clasificación de los carcinomas luminales de la mama basada en su perfil epigenético	Maria Amparo	Viguri Diaz	HOSPITAL UNIVERSITARIO ARABA
PÓSTER TABLERO	SEAP 03 Patología mamaria	373	Comparación entre el estudio inmunohistoquímico (ihq) semi-cuantitativo de los receptores de estrógenos (re) y progesterona (rp), y el análisis oncotype dx® qrt_pcr, en el cáncer de mama.	Sara	Fernandez Ferrer	HOSPITAL UNIVERSITARIO BASURTO
PÓSTER TABLERO	SEAP 03 Patología mamaria	558	Metástasis en la mama de neoplasias sólidas extramamarias: estudio clínico-patológico de 13 casos	Angel	Panizo Santos	COMPLEJO HOSPITALARIO DE NAVARRA
PÓSTER TABLERO	SEAP 03 Patología mamaria	574	Análisis de resultados del test de symphony como indicador pronóstico en cáncer de mama: revisión de 44 casos	Pablo Miguel	Bueno Ortiz	HOSPITAL UNIVERSITARIO MARQUÉS DE VALDECILLA
PÓSTER TABLERO	SEAP 03 Patología mamaria	586	Impacto clínico de los niveles de re/rp en pacientes con cáncer de mama luminal a y luminal b/her2-negativo	Ana	Culiañez Casas	HOSPITAL GENERAL UNIVERSITARIO DE ALICANTE
PÓSTER TABLERO	SEAP 03 Patología mamaria	598	Carcinoma secretor de mama: un carcinoma con pronóstico favorable y una expresión molecular característica. Estudio de 4 casos	José Luis	Solórzano Rendón	CLÍNICA UNIVERSIDAD DE NAVARRA
PÓSTER TABLERO	SEAP 03 Patología mamaria	678	Aumento de casos con resultado de hibridación in situ equívoco según las guías asco/cap de 2013 para el estudio de cáncer de mama invasivo: comparación con los criterios de 2007	Blanca	Espinet Solà	HOSPITAL DEL MAR
PÓSTER TABLERO	SEAP 04 Patología respiratoria, pleural y cardiovascular	21	Lesiones morfológicas en cardiopatía arritmogénica. Estudio de 18 casos. Periodo 2009-2014	Mªangeles	Paniza Mendoza	H.U. REINA SOFIA
PÓSTER TABLERO	SEAP 04 Patología respiratoria, pleural y cardiovascular	387	Protocolo de optimización de muestras pequeñas de pacientes con carcinoma pulmonar en el área 2 de salu del servicio murciano de salud	Carmen	López Peña	HOSPITAL UNIVERSITARIO SANTA LUCÍA
PÓSTER TABLERO	SEAP 04 Patología respiratoria, pleural y cardiovascular	681	Caracterización de reordenamientos de ros1 en una cohorte de pacientes diagnosticados de carcinomas de pulmón no microcítico (cpnm)	Marta	Salido	HOSPITAL DEL MAR
PÓSTER TABLERO	SEAP 05 Dermatopatología	7	Carcinoma primario cutáneo de células de merkel-poliomavirus+. Regresión parcial tras biopsia y aumento de linfocitos t en la exéresis completa del tumor.	Irene	Moysset Agustí	CSI
PÓSTER TABLERO	SEAP 05 Dermatopatología	33	Adenoma sebáceo con morfología de cuerno cutáneo.	Rocío	Solórzano Mariscal	CH JAÉN

PÓSTER TABLERO	SEAP 05 Dermatopatología	140	Fibroxioma atípico de células claras. Estudio clínicopatológico de seis casos de una variante infrecuente.	Radia	Khedaoui	HOSPITAL UNIVERSITARIO DE FUENLABRADA
PÓSTER TABLERO	SEAP 05 Dermatopatología	143	Tumor maligno de vaina nerviosa periférica epitelioides. A propósito de un caso.	David Ricardo	Lujan Rodriguez	HOSPITAL UNIVERSITARIO DE TORREJÓN
PÓSTER TABLERO	SEAP 05 Dermatopatología	259	Los hemangiomas en penacho-hemangioendoteliomas kaposiformes que cuentan con un mayor componente de células con inmunofenotipo linfático presentan mayor asociación con el síndrome de kasabach-merrit.	Alfonso	Úbeda Romero	HOSPITAL FUNDACIÓN JIMÉNEZ DÍAZ
PÓSTER TABLERO	SEAP 05 Dermatopatología	336	Melanoma subungueal: presentación de 8 casos. Correlación clínico- patológica y evolución.	Teresa	Rivera Garcia	HOSPITAL INFANTA LEONOR
PÓSTER TABLERO	SEAP 05 Dermatopatología	435	Sistema de predicción de metástasis de melanomas cutáneos mediante la aplicación de minería de datos (data mining).	Juan Jose	Rios Martin	HOSPITAL UNIVERSITARIO VIRGEN MACARENA
PÓSTER TABLERO	SEAP 05 Dermatopatología	490	Patrón de diseminación pagetoide en biopsias cutáneas	Ana	Burdaspal Moratilla	HOSPITAL UNIVERSITARIO INFANTA LEONOR
PÓSTER TABLERO	SEAP 05 Dermatopatología	525	Infección cutánea por micobacterium fortuitum-chelonae	Fco. Javier	Caneiro Gómez	SERVICIO DE ANATOMÍA PATOLÓGICA, HOSPITAL CLÍNICO UNIVERSITARIO DE SANTIAGO DE COMPOSTELA
PÓSTER TABLERO	SEAP 05 Dermatopatología	538	Hidrosadenitis supurativa complicada con carcinoma epidermoide. Presentación de dos casos	Fco. Javier	Caneiro Gómez	SERVICIO DE ANATOMÍA PATOLÓGICA, HOSPITAL CLÍNICO UNIVERSITARIO DE SANTIAGO DE COMPOSTELA
PÓSTER TABLERO	SEAP 05 Dermatopatología	580	Síndrome de hunter y su asociación con mancha mongólica aberrante.	Maria Concepcion	Jironda Gallegos	HOSPITAL REGIONAL UNIVERSITARIO DE MALAGA
PÓSTER TABLERO	SEAP 05 Dermatopatología	587	Leiomiomas y leiomiomas de la piel: estudio de 42 casos.	Jose	Aneiros-Fernandez	COMPLEJO HOSPITALARIO GRANADA
PÓSTER TABLERO	SEAP 05 Dermatopatología	602	Proliferación glómica: estudio de 22 casos	Jose	Aneiros-Fernandez	COMPLEJO HOSPITALARIO GRANADA
PÓSTER TABLERO	SEAP 05 Dermatopatología	633	Papulosis bowenoide extragenital aislada por vph 67	Álvaro	Castañón Deprit	HOSPITAL UNIVERSITARIO DE FUENLABRADA
PÓSTER TABLERO	SEAP 06 Patología endocrina	116	Utilidad pronóstica de atf y p-p38 en los adenocarcinomas biliopancreáticos	Rodrigo	Ramirez Mora	HOSPITAL CLÍNICO SAN CARLO MADRID
PÓSTER TABLERO	SEAP 06 Patología endocrina	283	Patología tiroidea en el síndrome de cowden. Una clave para el diagnóstico del síndrome tumor hamartoma-ptn.	José Manuel	Cameselle Teijeiro	HOSPITAL CLÍNICO UNIVERSITARIO DE SANTIAGO DE COMPOSTELA
PÓSTER TABLERO	SEAP 06 Patología endocrina	519	¿Tejido tiroideo ectópico o metastásico?	Igor	Kovtun	HOSPITAL UNIVERSITARIO PUERTA DE HIERRO
PÓSTER TABLERO	SEAP 06 Patología endocrina	646	Adenoma hipofisarios plurihormonales. Estudio clínicopatológico de 26 casos.	Erica	Rivero De Jesús	HOSPITAL GENERAL UNIVERSITARIO DE ALICANTE
PÓSTER TABLERO	SEAP 07 Patología gastrointestinal y hepatología	18	Tumor fibroso solitario hepático: presentación de dos casos.	Rosa	Ballester Victoria	HOSPITAL UNIVERSITARIO PARC TAULÍ
PÓSTER TABLERO	SEAP 07 Patología gastrointestinal y hepatología	62	Análisis de la influencia de la expresión de plk en la respuesta a neoadyuvancia y el pronóstico del cáncer de recto	María Jesús	Fernández Aceñero	HOSPITAL CLÍNICO SAN CARLOS

PÓSTER TABLERO	SEAP 07 Patología gastrointestinal y hepatología	63	Influencia pronóstica del grado de regresión histológica en carcinoma de recto tratado con neoadyuvancia	María Jesús	Fernández Aceñero	HOSPITAL CLÍNICO SAN CARLOS
PÓSTER TABLERO	SEAP 07 Patología gastrointestinal y hepatología	64	Análisis de la influencia de la expresión de fak en la respuesta a neoadyuvancia y el pronóstico del cáncer de recto	María Jesús	Fernández Aceñero	HOSPITAL CLÍNICO SAN CARLOS
PÓSTER TABLERO	SEAP 07 Patología gastrointestinal y hepatología	65	Vrk 1 predice la respuesta patológica a la neoadyuvancia en adenocarcinoma rectal localmente avanzado	Laura	Del Puerto Nevado	FUNDACIÓN JIMÉNEZ DÍAZ
PÓSTER TABLERO	SEAP 07 Patología gastrointestinal y hepatología	72	Características clínico-patológicas y seguimiento a corto plazo (1 año) asociados a los procesos de proliferación, apoptosis y angiogenesis en tumores colorectales	Ioana Cristina	Abitei	HOSPITAL COSTA DEL SOL
PÓSTER TABLERO	SEAP 07 Patología gastrointestinal y hepatología	79	Enfermedad de erdheim-chester: afectación hepática y diagnóstico de novo en biopsia de hígado.	María L.	Suárez Solís	HOSPITAL CLÍNICO SAN CARLOS
PÓSTER TABLERO	SEAP 07 Patología gastrointestinal y hepatología	86	Características morfológicas de la respuesta a la neoadyuvancia en metástasis hepáticas de carcinoma colorrectal	Laura	Del Puerto Nevado	FUNDACIÓN JIMÉNEZ DÍAZ
PÓSTER TABLERO	SEAP 07 Patología gastrointestinal y hepatología	109	Hepatitis de celulas gigantes del adulto	Ana Isabel	De Hita Santabaya	HOSPITAL DEL HENARES
PÓSTER TABLERO	SEAP 07 Patología gastrointestinal y hepatología	114	Estudio mutacional de los genes c-kit y pdgfra en tumores del estroma gastrointestinal del hospital universitario donostia y onkologikoa	Miren	Carrera Akutain	FUNDACIÓN ONKOLOGIKOA
PÓSTER TABLERO	SEAP 07 Patología gastrointestinal y hepatología	119	El diagnostico de enfermedad celiaca es más eficaz cuando se añade el estudio de inmunocitometría al estudio histopatologico en la biopsia duodenal	Carlos Andres	Quimbayo Arcila	HOSPITAL VIRGEN DE LA SALUD
PÓSTER TABLERO	SEAP 07 Patología gastrointestinal y hepatología	204	Pseudolinfoma gástrico por epstein-barr: una presentación alarmante de la primoinfección	Alejandra	Rosell Alayza	HOSPITAL UNIVERSITARIO LA PAZ
PÓSTER TABLERO	SEAP 07 Patología gastrointestinal y hepatología	228	Carcinoma de células acinares de páncreas. Un tumor poco frecuente. Diagnóstico de 3 casos de mediante paaf guiada por ecoendoscopia.	Ángeles	Torres Nieto	HOSPITAL UNIVERSITARIO RIO HORTEGA
PÓSTER TABLERO	SEAP 07 Patología gastrointestinal y hepatología	229	Estudio de 3 casos de linfoma folicular primario duodenal diagnosticados en biopsia endoscópica (2000-2014). Hospital universitario rio hortega. Valladolid	Ángeles	Torres Nieto	HOSPITAL UNIVERSITARIO RIO HORTEGA
PÓSTER TABLERO	SEAP 07 Patología gastrointestinal y hepatología	269	Transición mesotelio-mesénquimal en fibroblastos asociados a carcinoma (cafs) en carcinoma colorectal avanzado.	Carlos Humberto	Gordillo Vélez	HOSPITAL UNIVERSITARIO DE LA PRINCESA
PÓSTER TABLERO	SEAP 07 Patología gastrointestinal y hepatología	287	Neoplasias quísticas papilares pancreáticas: dos entidades con inicio clínico diferente y similar pronóstico.	Paul	Andrade Cadena	HOSPITAL UNIVERSITARIO LA FE DE VALENCIA
PÓSTER TABLERO	SEAP 07 Patología gastrointestinal y hepatología	356	Tumor budding en carcinoma colorrectal t1	Maria Jose	Paules Villar	HOSPITAL DE BELLVITGE

PÓSTER TABLERO	SEAP 07 Patología gastrointestinal y hepatología	376	Tumor del estroma gastrointestinal (gist) gástrico multifocal con metástasis a ganglio linfático en una mujer joven	Begoña	Sanroman Budiño	HOSPITAL UNIVERSITARIO DE A CORUÑA
PÓSTER TABLERO	SEAP 07 Patología gastrointestinal y hepatología	401	Carcinoma adenoescamoso de vesícula biliar: a propósito de un caso y revisión de la literatura.	Raquel	Arribas	HOSPITAL GREGORIO MARAÑON
PÓSTER TABLERO	SEAP 07 Patología gastrointestinal y hepatología	408	Carcinoma medular y carcinoma tipo linfoepitelioma de estómago. Estudio de la inestabilidad de microsátélites y la hibridación in situ del veb en el diagnóstico diferencial.	Alvaro	Gutierrez Domingo	HUV. MACARENA
PÓSTER TABLERO	SEAP 07 Patología gastrointestinal y hepatología	449	Adenocarcinoma excarcinoide de células caliciformes del apéndice cecal: presentación de dos casos.	Diana	Rodriguez Villar	HOSPITAL DE CABUEÑES
PÓSTER TABLERO	SEAP 07 Patología gastrointestinal y hepatología	453	Adenocarcinoma serrado sincrónico en íleon distal y apéndice: presentación de un caso	Cristofer	Nienow Pereira	HOSPITAL UNIVERSITARIO DE BELLVITGE
PÓSTER TABLERO	SEAP 07 Patología gastrointestinal y hepatología	459	Características inmunohistoquímicas de pacientes con enfermedad celíaca potencial	María Luisa	Cagigal Cobo	HOSPITAL UNIVERSITARIO MARQUÉS DE VALDECILLA
PÓSTER TABLERO	SEAP 07 Patología gastrointestinal y hepatología	487	Pseudotumor inflamatorio hepático multifocal relacionado con igg4	Jesús Alberto	Veiga Barreiro	CHU A CORUÑA
PÓSTER TABLERO	SEAP 07 Patología gastrointestinal y hepatología	496	Valoración histológica de la respuesta inflamatoria del peritoneo en pacientes con carcinomatosis peritoneal sometidos a cirugía citorreductora y quimioterapia hipertérmica intraperitoneal.	Adriana Marcela	Quintero Duarte	HOSPITAL SON ESPASES
PÓSTER TABLERO	SEAP 07 Patología gastrointestinal y hepatología	513	Síndrome de lynch: caracterización inmunohistoquímica y genética de un caso	Ana	Vallejo Benítez	HU VIRGEN MACARENA
PÓSTER TABLERO	SEAP 07 Patología gastrointestinal y hepatología	550	Estudio del estado mutacional de kras y braf en carcinoma colorrectal avanzado	Alberto	Valero Torres	HOSPITAL UNIVERSITARIO MIGUEL SERVET
PÓSTER TABLERO	SEAP 07 Patología gastrointestinal y hepatología	553	Clasificación histologica de los adenomas hepatocelulares en una serie de casos del hospital bellvitge según los criterios actuales	Carmen Carolina	Loayza Silva	HOSPITAL UNIVERSITARIO DE BELLVITGE
PÓSTER TABLERO	SEAP 07 Patología gastrointestinal y hepatología	568	Metástasis colónica de carcioma de mama en varón simulando un pólipo: a propósito de un caso	Marina	Alonso Riaño	HOSPITAL UNIVERSITARIO 12 DE OCTUBRE
PÓSTER TABLERO	SEAP 07 Patología gastrointestinal y hepatología	629	Diagnóstico histológico e inmunohistoquimico de las lesiones nodulares hepáticas en biospsias por punción	Judith	Pérez Rojas	HOSPITAL LA FE. VALENCIA
PÓSTER TABLERO	SEAP 08 Uropatología y nefrouropatología	25	Respuesta al tratamiento con quimioterapia neoadyuvante en pacientes con carcinoma de vejiga	Miguel Ángel	Resano Abarzuza	COMPLEJO HOSPITALARIO DE NAVARRA
PÓSTER TABLERO	SEAP 08 Uropatología y nefrouropatología	54	Correlacion entre score gleason en biopsia prostática y pieza de prostatectomía en serie de pacientes subsidiarios de vigilancia activa.	Patricia	Antúnez Plaza	HOSPITAL UNIVERSITARIO DE SALAMANCA

PÓSTER TABLERO	SEAP 08 Uropatología y nefrouropatología	82	Metástasis testiculares. Estudio clínico- patológico de 3 casos.	Marta	Gonzalez Vadillo	HOSPITAL UNIVERSITARIO CRUCES
PÓSTER TABLERO	SEAP 08 Uropatología y nefrouropatología	88	Rabdomiosarcomas urológicos: estudio clínico-patológico de 3 casos.	Verónica	Caamaño Villaverde	HOSPITAL UNIVERSITARIO CRUCES
PÓSTER TABLERO	SEAP 08 Uropatología y nefrouropatología	151	Carcinoma túbulo papilar de células claras renal sobre riñón trasplantado	Weimar	Toro Zambrano	COMPLEJO HOSPITALARIO UNIVERSITARIO DE BADAJOZ
PÓSTER TABLERO	SEAP 08 Uropatología y nefrouropatología	199	Carcinomas de células renales asociados a translocación (ccrt): un reto diagnóstico para el patólogo	Débora	Chantada De La Fuente	HOSPITAL DO MEIXOEIRO
PÓSTER TABLERO	SEAP 08 Uropatología y nefrouropatología	299	Metástasis intratumoral de carcinoma ductal mamario sobre carcinoma renal de células claras	Rafael J.	Luque Barona	COMPLEJO HOSPITALARIO DE JAÉN
PÓSTER TABLERO	SEAP 08 Uropatología y nefrouropatología	303	Presentación sincrónica de hepatocarcinoma con carcinoma renal de células claras simulando enfermedad metastásica	Rafael	Galisteo Moya	COMPLEJO HOSPITALARIO DE JAÉN
PÓSTER TABLERO	SEAP 08 Uropatología y nefrouropatología	322	Estudio de un caso de amiloidosis de afectación sistémica con características atípicas	Sagrario	García Sánchez	HOSPITAL INFANTA SOFÍA
PÓSTER TABLERO	SEAP 08 Uropatología y nefrouropatología	431	Patología renal en dos pacientes con muerte súbita asociada a rasgo falciforme	Esther	Roselló Sastre	HOSPITAL GENERAL UNIVERSITARIO CASTELLÓN
PÓSTER TABLERO	SEAP 08 Uropatología y nefrouropatología	562	S100a1: marcador inmuistoquímico útil en el diagnóstico diferencial entre oncocitoma renal y carcinoma renal de células cromóforas.	Paul	Andrade Cadena	HOSPITAL UNIVERSITARIO LA FE DE VALENCIA
PÓSTER TABLERO	SEAP 08 Uropatología y nefrouropatología	669	Carcinoma urotelial variante plasmocitoide: estudio clínico-patológico de 15 casos	Gorka	Muñiz Unamunzaga	HOSPITAL SAN JORGE
PÓSTER TABLERO	SEAP 09 Patología ginecológica	198	Tumores primarios múltiples: carcinosarcoma de endometrio como segunda neoplasia primaria	Adela	Pelayo Alarcon	HOSPITAL CLINICO SAN CARLOS
PÓSTER TABLERO	SEAP 09 Patología ginecológica	274	Estudio de la relación entre lesiones metacrónicas de cin1 y cin2+ (cin2/cin3) mediante genotipado de vph.	Laura	Castillo Fernández	HOSPITAL UNIVERSITARIO DE FUENLABRADA
PÓSTER TABLERO	SEAP 09 Patología ginecológica	278	Estudio de patrones clínicopatológicos, inmunohistoquímicos y genéticos en tumores mesenquimales de músculo liso uterinos	Nuria	Santonja Lopez	HOSPITAL GENERAL DE CASTELLÓN
PÓSTER TABLERO	SEAP 09 Patología ginecológica	313	Leiomiomas uterinos: características clínicas, histológicas e inmunofenotípicas en una serie de 19 casos.	Adela	Pelayo Alarcon	HOSPITAL CLINICO SAN CARLOS
PÓSTER TABLERO	SEAP 09 Patología ginecológica	404	Estudio del gen pten en carcinoma de endometrio mediante técnica de hibridación in situ con plata (sish). Estudio de 60 casos.	Gema	Civantos Jubera	HOSPITAL UNIVERSITARIO VIRGEN DEL ROCÍO

PÓSTER TABLERO	SEAP 09 Patología ginecológica	498	Las características macroscópicas son factores predictivos del estado microscópico del borde de resección en el “cono cervical”	Ana	Burdaspal Moratilla	HOSPITAL UNIVERSITARIO INFANTA LEONOR
PÓSTER TABLERO	SEAP 09 Patología ginecológica	551	Seguimiento de pacientes del área sanitaria de león, con diagnóstico de células atípicas de significado indeterminado (ascus), procedentes del cribado de cáncer de cuello de útero de la junta de castilla y león.	José Santos	Salas Vlién	COMPLEJO ASISTENCIAL UNIVERSITARIO DE LEÓN
PÓSTER TABLERO	SEAP 09 Patología ginecológica	556	Seguimiento de pacientes del área sanitaria de león, con citología negativa y hpv 16 y/o 18, procedentes del cribado de cáncer de cuello de útero de la junta de castilla y león.	José Santos	Salas Vlién	COMPLEJO ASISTENCIAL UNIVERSITARIO DE LEÓN
PÓSTER TABLERO	SEAP 09 Patología ginecológica	607	Leiomioma del paraovario: revisión de tres casos	Pablo Miguel	Bueno Ortiz	HOSPITAL UNIVERSITARIO MARQUÉS DE VALDECILLA
PÓSTER TABLERO	SEAP 10 Patología cabeza y cuello	213	Tumor odontogénico queratoquístico: análisis clínico-patológico e inmunohistoquímico para la predicción de recurrencia y elección de técnica quirúrgica	Douglas	Sanchez Guzman	HOSPITAL UNIVERSITARI VALL D ´ HEBRON
PÓSTER TABLERO	SEAP 10 Patología cabeza y cuello	221	Carcinoma escamoso de cabeza y cuello: estudio de la vía de señalización de egfr y su correlación con supervivencia y resistencia al tratamiento anti-egfr (cetuximab)	Maria Eugenia	Semidey Raven	HOSPITAL UNIVERSITARIO VALL D ´ HEBRON
PÓSTER TABLERO	SEAP 10 Patología cabeza y cuello	270	Pax 8 en el carcinoma anaplásico del tiroides. No tan bueno como se creía. Presentación de 10 casos y revisión de la literatura.	Héctor Enrique	Torres Rivas	HOSPITAL UNIVERSITARIO CENTRAL DE ASTURIAS
PÓSTER TABLERO	SEAP 10 Patología cabeza y cuello	284	Adenosis poliquística esclerosante de parótida. Neoplasia benigna de histología compleja. Presentación de 2 casos y revisión de la literatura.	Luis Manuel	Fernandez Fernandez	HUCA OVIEDO
PÓSTER TABLERO	SEAP 10 Patología cabeza y cuello	341	Estudio de la relacion de la infección por hpv y expresion inmunohistoquímica de p16 en los carcinomas de lengua	Lidia	Perez Villa	HOSPITAL UNIVERSITARIO VIRGEN VICTORIA
PÓSTER TABLERO	SEAP 10 Patología cabeza y cuello	351	Expresión de p16 y p53 en carcinoma escamoso de cabeza y cuello: correlación clínico-patológica	Guadalupe	González Pont	HOSPITAL UNIVERSITARIO MUTUA TERRASSA
PÓSTER TABLERO	SEAP 10 Patología cabeza y cuello	473	Carcinoma adenoide quístico de diferentes localizaciones	Adrián Pablo	Rodríguez Caulo	ANATOMÍA PATOLÓGICA (H.U.V.MACARENA)
PÓSTER TABLERO	SEAP 10 Patología cabeza y cuello	561	Tumor odontogénico epitelial calcificante: estudio descriptivo de tres casos	Antonio	Rios Parra	FUNDACIÓN JIMÉNEZ DÍAZ
PÓSTER TABLERO	SEAP 10 Patología cabeza y cuello	638	Factores histológicos predictivos en el carcinoma escamoso de cavidad oral.	Estefania	Romio De Las Heras	HOSPITAL RAMON Y CAJAL
PÓSTER TABLERO	SEAP 11 Hematopatología	136	El linfoma plasmablastico es una neoplasia clínicamente heterogénea, de fenotipo plasmocelular, con sobreexpresión de myc y asociación variable con ebv.	Tamara	Ranchal Pedrosa	HOSPITAL FUNDACIÓN JIMÉNEZ DÍAZ
PÓSTER TABLERO	SEAP 11 Hematopatología	149	Úlcera mucocutánea ebv positiva asociada a inmunosupresión: estudio descriptivo de tres casos	Antonio	Rios Parra	FUNDACIÓN JIMÉNEZ DÍAZ

PÓSTER TABLERO	SEAP 11 Hematopatología	223	Cutaneous involvement of angioimmunoblastic t-cell lymphoma showing a clonal igg4 lambda plasma cell proliferation.	Ana Elisa	Suárez Cerezo	HOSPITAL UNIVERSITARIO FUNDACIÓN JIMÉNEZ DÍAZ
PÓSTER TABLERO	SEAP 11 Hematopatología	368	Association of polymorphisms in trail1 and trailr1 genes with susceptibility to lymphomas	Pablo	Conesa Zamora	HOSPITAL UNIVERSITARIO SANTA LUCÍA
PÓSTER TABLERO	SEAP 11 Hematopatología	371	La expresión de p-erk confiere mal pronóstico en pacientes con linfoma de célula t periférico	Rebeca	Manso Alonso	IIS-FUNDACIÓN JIMÉNEZ DÍAZ
PÓSTER TABLERO	SEAP 11 Hematopatología	413	Linfomas foliculares de bajo grado negativos para bcl2 (lfgb/bcl2-): análisis de 11 casos	José Luis	Mate Sanz	HOSPITAL UNIVERSITARI GERMANS TRIAS I PUJOL
PÓSTER TABLERO	SEAP 11 Hematopatología	466	Limfoma folicular con afectación cutánea: estudio clinicopatológico de 81 casos	Nuria	Ruiz Roig	HOSPITAL UNIVERSITARIO DE BELLVITGE
PÓSTER TABLERO	SEAP 11 Hematopatología	545	“ Expresion de pdl-1 y pdl2 en las células neoplasicas del linfoma hodgkin. Estudio inmunohistoquimico en arrays de tejido ”	Igor	Kovtun	HOSPITAL UNIVERSITARIO PUERTA DE HIERRO
PÓSTER TABLERO	SEAP 11 Hematopatología	614	La inmunotinción de cd10 es más sensible que la expresión de myc o ki67 como método de cribado para fish de c-myc en linfomas b agresivos	Alicia	León Del Castillo	HOSPITAL UNIVERSITARIO MARQUÉS DE VALDECILLA
PÓSTER TABLERO	SEAP 11 Hematopatología	679	Estudio de las alteraciones en el cromosoma 8 (pérdidas 8p/ganancias 8q) en pacientes con leucemia linfática crónica (llc) y del(17p)	Blanca	Espinet Solà	HOSPITAL DEL MAR
PÓSTER TABLERO	SEAP 12 Neuropatología	2	Evaluación del índice pronóstico ki 67 como predictor de recidiva en meningiomas cerebrales grado i de la oms. Comparacion con la escala de resección quirúrgica de simpson	María Juliana	Guarinn Corredor	HOSPITAL MARINA SALUD DE DÉNIA
PÓSTER TABLERO	SEAP 12 Neuropatología	171	Estudio de la concordancia en la valoracion morfologica de distintos aspectos en gbm	Francesc	Alameda Quitllet	HOSPITAL DEL MAR. PATOLOGIA
PÓSTER TABLERO	SEAP 12 Neuropatología	174	Estudio comparativo de la deteccion de la metilacion del promotor de mgmt en distintos laboratorios.	Francesc	Alameda Quitllet	HOSPITAL DEL MAR. PATOLOGIA
PÓSTER TABLERO	SEAP 12 Neuropatología	176	Estudio inmunohistoquimico de cd133 y htert como factor pronostico en gbm	Francesc	Alameda Quitllet	HOSPITAL DEL MAR. PATOLOGIA
PÓSTER TABLERO	SEAP 12 Neuropatología	320	Expresión de moléculas de adhesión y metaloproteasas mmp2 y mmp9 en linfomas intravasculares y linfomas primarios cerebrales	Jessica	Camacho Soriano	HOSPITAL UNIVERSITARIO VALL D'HEBRON
PÓSTER TABLERO	SEAP 12 Neuropatología	461	Loss of dna repair o6-methylguanine-dna methyltransferase (mgmt) gene expression, is a common event in grade i recurrent meningiomas as compared to non recurrent.	Juan-Carlos	Martinez Montero	HOSPITAL UNIVERSITARIO G MARAÑON. ANATOMÍA PATOLÓGICA
PÓSTER TABLERO	SEAP 12 Neuropatología	624	Tumores primarios de la región pineal. Revisión de 33 casos en 50 años del hospital universitario la paz.	Irene	Lara Sanz	HOSPITAL UNIVERSITARIO LA PAZ
PÓSTER TABLERO	SEAP 13 Patología infecciosa	19	Histoplasmosis hepática	Gema	Ruiz García	HOSPITAL CLÍNICO UNIVERSITARIO VIRGEN DE LA ARRIXACA

PÓSTER TABLERO	SEAP 13 Patología infecciosa	94	Linfogranuloma venéreo con afectación rectal. Presentación de dos casos	Ioana Cristina	Abitei	HOSPITAL COSTA DEL SOL
PÓSTER TABLERO	SEAP 14 Patología pediátrica	161	Evaluación del incremento de células neuroendocrinas en la taquipnea persistente de la infancia y otras patologías pulmonares	Jessica	Camacho Soriano	HOSPITAL UNIVERSITARIO VALL D'HEBRON
PÓSTER TABLERO	SEAP 14 Patología pediátrica	187	Heterotopia neuroglial. Presentación de cuatro casos y revisión de la literatura	Jessica	Camacho Soriano	HOSPITAL UNIVERSITARIO VALL D'HEBRON
PÓSTER TABLERO	SEAP 14 Patología pediátrica	224	Lesión quística hepática en paciente pediátrico: sarcoma indiferenciado (embrionario) sobre hamartoma mesenquimal	Silvia	Álvarez Díaz	HOSPITAL UNIVERSITARIO 12 DE OCTUBRE
PÓSTER TABLERO	SEAP 14 Patología pediátrica	240	¿Existe el angioma en penacho gástrico? Presentación de un caso en un paciente pediátrico asociado a síndrome pierde-proteínas	Joan Carles	Ferreres Piñas	HOSPITAL UNIVERSITARI VALL D'HEBRON
PÓSTER TABLERO	SEAP 14 Patología pediátrica	315	Complicaciones pulmonares en el trasplante alogénico de progenitores hematopoyéticos pediátrico: rendimiento de la biopsia pulmonar	Joan Carles	Ferreres Piñas	HOSPITAL UNIVERSITARI VALL D'HEBRON
PÓSTER TABLERO	SEAP 14 Patología pediátrica	552	Periorquitis meconial: presentación de dos casos clínicos y revisión de la literatura.	Inmaculada	Pagán Muñoz	HOSPITAL UNIVERSITARIO VIRGEN DE LA ARRIXACA
PÓSTER TABLERO	SEAP 14 Patología pediátrica	622	Neuroblastoma congénito asociado a civ	Serena	Scocco	HUV MACARENA
PÓSTER TABLERO	SEAP 15 Patología oftálmica	409	Tumores sebáceos del área ocular y periorbitaria y su relación con inestabilidad de microsatélites	Esther	Roselló Sastre	HOSPITAL GENERAL UNIVERSITARIO CASTELLÓN
PÓSTER TABLERO	SEAP 17 Nuevas tecnologías: Patología molecular e Inmunohistoquímica	100	La homogeneidad intra e inter-tumoral de la mutación brafv600e en melanoma	Maria Concepción	Garrido Ruiz	HOSPITAL UNIVERSITARIO 12 DE OCTUBRE
PÓSTER TABLERO	SEAP 17 Nuevas tecnologías: Patología molecular e Inmunohistoquímica	126	Comparación de la sensibilidad de la detección inmunohistoquímica de Imp-1 y la hibridación in situ de eber en el diagnóstico de la infección por virus de epstein barr	Arantza	Onaindia	HUMV
PÓSTER TABLERO	SEAP 17 Nuevas tecnologías: Patología molecular e Inmunohistoquímica	236	Estudio piloto de la xerencia de xestion integrada a coruña para la sustitución del formaldehido como fijador universal de tejidos :	Teresa	Hermida Romero	XERENCIA DE XESTION INTEGRADA A CORUÑA
PÓSTER TABLERO	SEAP 17 Nuevas tecnologías: Patología molecular e Inmunohistoquímica	429	Impacto de las nuevas guías asco/cap 2013 en la valoración de her2 en cáncer de mama	Ana Mª	Muñoz Mármol	HOSPITAL UNIVERSITARIO GERMANS TRIAS I PUJOL
PÓSTER TABLERO	SEAP 17 Nuevas tecnologías: Patología molecular e Inmunohistoquímica	437	Importancia del método de detección utilizado en la determinación de mutaciones de kras en carcinoma colorrectal	Carolina	Sanz Monte	HOSPITAL GERMANS TRIAS I PUJOL
PÓSTER TABLERO	SEAP 17 Nuevas tecnologías: Patología molecular e Inmunohistoquímica	469	Detección de mutaciones en her2 y her3 mediante pirosecuenciación en tumores sólidos	Nerea	Carvajal Garcia	FUNDACIÓN JIMÉNEZ DÍAZ

PÓSTER TABLERO	SEAP 17 Nuevas tecnologías: Patología molecular e Inmunohistoquímica	471	Prevalencia de mutaciones de kras y nras en cáncer de colon metastásico mediante pirosecuenciación	Clara	Carrascosa Fernández	FUNDACIÓN JIMÉNEZ DÍAZ
PÓSTER TABLERO	SEAP 17 Nuevas tecnologías: Patología molecular e Inmunohistoquímica	474	Diseño y optimización de un sistema de detección molecular por microarrays en pacientes con cáncer colorrectal para mutaciones puntuales en los genes nras y kras: clart@cma nras-ikras.	Nuria	Manjon Vega	GENOMICA SAU
PÓSTER TABLERO	SEAP 17 Nuevas tecnologías: Patología molecular e Inmunohistoquímica	475	Prevalencia de mutaciones de braf en tumores avanzados no melánicos	Marta	Escribano Martín	FUNDACIÓN JIMÉNEZ DÍAZ
PÓSTER TABLERO	SEAP 17 Nuevas tecnologías: Patología molecular e Inmunohistoquímica	477	Prevalencia de mutaciones de egfr y traslocaciones de alk en cáncer de pulmón de célula no pequeña: casuística anual de la fundación jiménez díaz	Ricardo	Vega Bravo	FUNDACIÓN JIMÉNEZ DÍAZ
PÓSTER TABLERO	SEAP 17 Nuevas tecnologías: Patología molecular e Inmunohistoquímica	482	Diseño y optimización de un sistema de detección molecular por microarrays para mutaciones puntuales, deleciones e inserciones en el gen egfr (receptor del factor de crecimiento epidérmico) en pacientes con cáncer de pulmón no microcítico (cpnm): clart@cma egfr.	Nuria	Manjon Vega	GENOMICA SAU
PÓSTER TABLERO	SEAP 17 Nuevas tecnologías: Patología molecular e Inmunohistoquímica	492	Mejora de un método para la detección y caracterización de hpv sin extracción de adn, utilizando una tecnología de baja densidad de microarrays , clart® hpv-4.	Ana Isabel	Moraga Quintanilla	GENOMICA
PÓSTER TABLERO	SEAP 17 Nuevas tecnologías: Patología molecular e Inmunohistoquímica	530	Detección simultánea de micrnas 21 y 205 en cáncer de mama, mediante un nuevo magnetobiosensor electroquímico . Expresión de estos marcadores de agresividad en tumores her2/neu positivos.	Juan José	Domínguez Cañete	HOSPITAL UNIVERSITARIO DE GETAFE
PÓSTER TABLERO	SEAP 17 Nuevas tecnologías: Patología molecular e Inmunohistoquímica	542	Utilidad de la biopsia líquida en la determinación del estatus mutacional de ras en cáncer de colon	Javier	Gómez Román	HOSPITAL UNIVERSITARIO MARQUÉS DE VALDECILLA
PÓSTER TABLERO	SEAP 17 Nuevas tecnologías: Patología molecular e Inmunohistoquímica	557	Influencia del perfil mutacional y los tratamientos personalizados en la evolución de los pacientes con carcinoma colorrectal metastásico	Maria Concepcion	Jironda Gallegos	HOSPITAL REGIONAL UNIVERSITARIO DE MALAGA
PÓSTER TABLERO	SEAP 17 Nuevas tecnologías: Patología molecular e Inmunohistoquímica	582	Análisis mutacional de egfr en carcinoma de pulmón no microcítico (cpnm) en el hospital universitario virgen macarena durante los años 2013-2014	Ana	Vallejo Benítez	HU VIRGEN MACARENA
PÓSTER TABLERO	SEAP 17 Nuevas tecnologías: Patología molecular e Inmunohistoquímica	599	Mutación kras/nras en el cáncer colorrectal. Resultados del hospital universitario de burgos.	Estibaliz	Obregon Martinez	HOSPITAL UNIVERSITARIO DE BURGOS

PÓSTER TABLERO	SEAP 17 Nuevas tecnologías: Patología molecular e Inmunohistoquímica	649	Análisis proteómico de los depósitos de amiloide: resultados preliminares de un nuevo método cuantitativo	Jesús Javier	Sola Gallego	HOSPITAL SAN PEDRO
PÓSTER TABLERO	SEAP 17 Nuevas tecnologías: Patología molecular e Inmunohistoquímica	663	Identificación mediante ngs de mutaciones en kras, nras y braf en cáncer colorectal metastásico. Estudio de comparación intercentro en tres instituciones académicas.	Beatriz	Bellosillo Paricio	HOSPITAL DEL MAR
PÓSTER TABLERO	SEAP 17 Nuevas tecnologías: Patología molecular e Inmunohistoquímica	680	Caracterización genética de los carcinomas de pulmón no microcíticos (cpnm) con mutaciones de kras	Sergi	Clavé Safont	HOSPITAL DEL MAR
PÓSTER TABLERO	SEAP 17 Nuevas tecnologías: Patología molecular e Inmunohistoquímica	682	Papel de los reordenamientos tmprss2-erg y slc45a3-erg en el cáncer de próstata: efectos en la expresión de erg y relación con el grado del tumor	Silvia	Hernandez Llodra	UNIVERSITAT POMPEU FABRA
PÓSTER TABLERO	SEAP 17 Nuevas tecnologías: Patología molecular e Inmunohistoquímica	683	La sobreexpresión del arnm de tmprss2-erg y erg evaluada mediante qrt-pcr se asocia con el grado en el cáncer de próstata.	Silvia	Hernandez Llodra	UNIVERSITAT POMPEU FABRA
PÓSTER TABLERO	SEAP 18 Patología digital	38	Papel del técnico de anatomía patológica en la implementación de la patología digital. Buscando la optimización	Eduardo	Alcaraz Mateos	HOSPITAL UNIVERSITARIO MORALES MESEGUER
PÓSTER TABLERO	SEAP 18 Patología digital	60	Microscopía virtual en el diagnóstico de rutina: ¿pueden eliminarse imágenes innecesarias para disminuir las necesidades de almacenamiento de archivos?	M Adela	Saco Alvarez	HOSPITAL CLÍNIC BARCELONA
PÓSTER TABLERO	SEAP 18 Patología digital	307	Correlación entre la determinación subjetiva y el análisis de imagen automatizado en la cuantificación de la expresión inmunohistoquímica de ki67 en el cáncer de mama	Marcial	García Rojo	HOSPITAL DE JEREZ DE LA FRONTERA
PÓSTER TABLERO	SEAP 18 Patología digital	311	Telepatología, patología digital: aplicaciones prácticas, nuestra experiencia.	Jorge	Ugalde Puyol	LABPATO.COM HOSPITAL SANTA INÉS
PÓSTER TABLERO	SEAP 18 Patología digital	390	Utilidad de la caracterización de elementos de la matriz extracelular para definir un subgrupo de tumores neuroblásticos con riesgo ultra alto entre la cohorte de riesgo alto	Irene	Tadeo Cervera	DPT. PATOLOGÍA, FAC. DE MEDICINA, UNVIERSIDAD DE VALENCIA
PÓSTER TABLERO	SEAP 18 Patología digital	411	Patología digital. Estudio comparativo de dispositivos para el manejo de la imagen	Eduardo	Alcaraz Mateos	HOSPITAL UNIVERSITARIO MORALES MESEGUER
PÓSTER TABLERO	SEAP 18 Patología digital	450	Papel de los macrófagos activados en pacientes con linfoma de hodgkin clásico avanzado que no responden al tratamiento estándar de primera línea	Guifré C.	Orero Pastor	HOSPITAL DE TORTOSA VERGE DE LA CINTA
PÓSTER TABLERO	SEAP 19 Calidad, Gestión y Acreditación	93	Propuesta de un modelo de formación basada en competencias	Paula	Toro	HOSPITAL GENERAL UNIVERSITARIO DE ELCHE

PÓSTER TABLERO	SEAP 19 Calidad, Gestión y Acreditación	405	Algo mas que trazabilidad	Joaquin	Moya Biosca	H.G.U. STA. LUCIA
PÓSTER TABLERO	SEAP 19 Calidad, Gestión y Acreditación	421	Utilidad del análisis causa raíz (acr) para la mejora de la seguridad del paciente en un servicio de anatomía patológica	Angels	Barberà Pla	HOSPITAL UNIVERSITARI GERMANS TRIAS I PUJOL
PÓSTER TABLERO	SEAP 19 Calidad, Gestión y Acreditación	439	Informatización integral de un servicio de anatomía patológica	Fco. Javier	Castro	CONSORCIO SANITARIO DE TERRASSA
PÓSTER TABLERO	SEAP 19 Calidad, Gestión y Acreditación	610	Valoración de la calidad en la detección de her2 en cáncer de mama mediante la monitorización de los rangos de positividad desde el control de calidad en centros españoles.	Raquel	Albero González	HOSPITAL DEL MAR, BARCELONA
PÓSTER TABLERO	SEAP 20 Técnicos de Anatomía Patológica (TEAP)	12	Extensión citológica como método diagnóstico de leishmaniasis cutánea	Carmen	Cabezón Bienes	HOSPITAL UNIVERSITARIO INFANTA SOFÍA
PÓSTER TABLERO	SEAP 20 Técnicos de Anatomía Patológica (TEAP)	75	Estudio de biomarcadores en cáncer de pulmón en el complejo asistencial universitario de león	Rosario	Turiel Vicente	COMPLEJO ASISTENCIAL UNIVERSITARIO DE LEÓN
PÓSTER TABLERO	SEAP 20 Técnicos de Anatomía Patológica (TEAP)	158	Estudio del vph en pacientes con diagnóstico citológico de ascus y su valor predictivo	Maria	Cabezas Macian	HOSPITAL CLINICO UNIVERSITARIO DE VALENCIA
PÓSTER TABLERO	SEAP 20 Técnicos de Anatomía Patológica (TEAP)	186	Expresión de ttf-1 en timomas	Ascension	Infante Campos	COMPLEJO HOSPITALARIO UNIVERSITARIO DE BADAJOZ
PÓSTER TABLERO	SEAP 20 Técnicos de Anatomía Patológica (TEAP)	189	Hospital general universitario de castellón: nuestra experiencia en inhibición con osna.	David	Balaguer Llorens	HOSPITAL GENERAL UNIVERSITARIO CASTELLÓN
PÓSTER TABLERO	SEAP 20 Técnicos de Anatomía Patológica (TEAP)	271	Determinación inmunohistoquímica automatizada del anticuerpo d5f3 como técnica de cribado de reordenamientos del gen alk.	María Dela Carmen	Vázquez Blanco	COMPLEXO HOSPITALARIO UNIVERSITARIO A CORUÑA
PÓSTER TABLERO	SEAP 20 Técnicos de Anatomía Patológica (TEAP)	537	Análisis del virus del papiloma humano (vph) mediante pcr en tiempo real	Merce	Muset Biarnes	HOSPITAL DEL MAR
PÓSTER TABLERO	SEAP 21 Otras	185	Tumor tímico combinado timoma-seminoma en un paciente con miastenia gravis	Laura	Juaneda-Magdalena Benavides	XERENCIA DE XESTIÓN INTEGRADA DE VIGO (XERAL-CÍES)
PÓSTER TABLERO	SEAP 21 Otras	354	Evaluación de la toxicidad en células humanas de nanopartículas yodadas y su actividad contra cepas bacterianas involucradas en peritonitis de pacientes sometidos a diálisis peritoneal.	Roberto	Vera Berón	COMPLEJO HOSPITALARIO UNIVERSITARI DE ALBACETE
PÓSTER TABLERO	SEAP 21 Otras	430	Biobanco y anatomía patológica: ¿simbiosis o parasitismo?	Carmen	Ventura Gómez	BIOBANCO HOSPITAL UNIVERSITARIO VIRGEN DE LA VICTORIA

Same time FISH and IHC.



Advanced staining with *HER2 IQFISH*
pharmDx™ on Dako Omnis.

Secretaría Técnica



A/A Juan Francisco Fuentes
C/Teodora Lamadrid, 52, Esc E - Entl 2ª, 08022 Barcelona
+34 934 703 513 - jffuentes@meetingpharma.com
www.meetingpharma.com



Read more at www.dako.com

VANTAGE

redescubra su laboratorio

- Mayor seguridad del paciente gracias a la identificación unívoca
- Mejora del workflow y mayor rendimiento
- Gestión de la calidad en tiempo real
- Comunicación estandarizada con instrucciones específicas y aspectos de calidad visibles en cada puesto de trabajo

